

Nombre del Prestador :	ROBLES MEDRANDA CARLOS ANTONIO
Seguro	INSTITUTO ECUATORIANO DE SEGURIDAD SOCIAL
Nombre del Paciente	SANTOS MUÑOZ HONORIA EUSEBIA
Cedula de identidad	0907961866
Historia Clínica	61866
Fecha de Ingreso	2025-10-03
Fecha de Egreso	2025-10-07
Procedimiento	ECOENDOSCOPIA + PUNCION + BIOPSIA, ENDOSCOPIA DIGESTIVA ALTA + BIOPSIA, COLONOSCOPIA + BIOPSIA
Diagnostico	(K74) FIBROSIS Y CIRROSIS DEL HIGADO
PLANILLA DE CARGOS DEL PROVEEDOR(CONSULTA EXTERNA, HOSPITALIZACION Y EMERGENCIA)	

HONORARIOS MEDICOS								
Fecha	Codigo	Descripcion	Cantidad	Valor Unitario	Subtotal	10%	Iva	Total
2025-10-03	43242	ENDOSCOPIA GASTROINTESTINAL ALTA PARA DIAGNOSTICO; INCLUYE ESOFAGO, ESTOMAGO Y DUODENO Y/O YEYUNO SEGUN EL CASO, CON BIOPSIA (S)/ASPIRACION POR AGUJA FINA TRANS O INTRAMURAL CON GUIA ECOENDOSCOPICA, (INCLUYE ECOENDOSCOPIA LIMITADA AL ESOFAGO, ESTOMAGO Y DUODENO Y/O YEYUNO SI ES APROPIADO).	1	\$144,27	\$144,27	\$0,00	\$0,0000	\$144,27
2025-10-03	99203	VISITA EN LA OFICINA DE UN NUEVO PACIENTE, QUE REQUIERE DE TRES COMPONENTES: 1.- HISTORIA DETALLADA 2.- EXAMEN DETALLADO 3.- DECISION MEDICA DE BAJA COMPLEJIDAD TIEMPO DE DURACION 30 MINUTOS	1	\$18,76	\$18,76	\$0,00	\$0,0000	\$18,76
2025-10-03	93000	ELECTROCARDIOGRAMA, 12 DERIVACIONES, DE RUTINA, CON INTERPRETACION Y REPORTE.	1	\$10,61	\$10,61	\$0,00	\$0,0000	\$10,61
2025-10-03	43242	ENDOSCOPIA GASTROINTESTINAL ALTA PARA DIAGNOSTICO; INCLUYE ESOFAGO, ESTOMAGO Y DUODENO Y/O YEYUNO SEGUN EL CASO, CON BIOPSIA (S)/ASPIRACION POR AGUJA FINA TRANS O INTRAMURAL CON GUIA ECOENDOSCOPICA, (INCLUYE ECOENDOSCOPIA LIMITADA AL ESOFAGO, ESTOMAGO Y DUODENO Y/O YEYUNO SI ES APROPIADO).	1	\$60,60	\$60,60	\$0,00	\$0,0000	\$60,60
2025-10-03	43242	TIEMPO DE ANESTESIA	4	\$12,12	\$48,48	\$0,00	\$0,0000	\$48,48
2025-10-06	70200003	ENDOSCOPIA DIGESTIVA ALTA CON BIOPSIA	1	\$230,51	\$230,51	\$0,00	\$0,0000	\$230,51
2025-10-07	70200004	COLONOSCOPIA CON BIOPSIA	1	\$267,38	\$267,38	\$0,00	\$0,0000	\$267,38
Total			HONORARIOS MEDICOS					\$780,61

MEDICINAS - VALOR AL ORIGEN								
Fecha	Codigo	Descripcion	Cantidad	Valor Unitario	Subtotal	10%	Iva	Total
2025-10-03		PROPOFOL LIQUIDO PARENTERAL EMULSION INYECTABLE 10 MG / ML AMPOLLA/FRASCO. PRESENT. 200MG/20 ML	30	\$1,04	\$31,20	\$0,00	\$0,0000	\$31,20
2025-10-03		ROCURONIO, BROMURO LIQUIDO PARENTERAL SOLUCION INYECTABLE 10 MG/ML PRESENT 50MG/5ML	1	\$10,29	\$10,29	\$0,00	\$0,0000	\$10,29
2025-10-03		LIDOCAINA (SIN EPINEFRINA) LIQUIDO PARENTERAL SOLUCION INYECTABLE 2% PRESENT. 10 ML	1	\$1,32	\$1,32	\$0,00	\$0,0000	\$1,32
2025-10-03		BUTIL ESCOPOLAMINA (N-BUTILBROMURO DE HIOSCINA) - LIQUIDO PARENTERAL SOLUCION INYECTABLE 20MG / ML PRESENT.20MG	1	\$1,27	\$1,27	\$0,00	\$0,0000	\$1,27
2025-10-03		ONDANSETRON LIQUIDO PARENTERAL SOLUCION INYECTABLE 8MG PRESENT.8MG/4ML	1	\$3,02	\$3,02	\$0,00	\$0,0000	\$3,02
2025-10-03		FENTANILO LIQUIDO PARENTERAL SOLUCION INYECTABLE 0,05MG/10ML	1	\$0,25	\$0,25	\$0,00	\$0,0000	\$0,25
2025-10-03		DEXAMETASONA LIQUIDO PARENTERAL SOLUCION INYECTABLE 4 MG / ML PRESENT. 4MG/ML	2	\$0,34	\$0,68	\$0,00	\$0,0000	\$0,68
2025-10-03		CEFTRIAXONA SOLIDO PARENTERAL POLVO PARA INYECCION 1G PRESENT. 1GR	1	\$7,63	\$7,63	\$0,00	\$0,0000	\$7,63
2025-10-03		ATROPINA LIQUIDO PARENTERAL SOLUCION INYECTABLE 1 MG - ML PRESENT. 1ML	1	\$0,45	\$0,45	\$0,00	\$0,0000	\$0,45
2025-10-03		NEOSTIGMINA LIQUIDO PARENTERAL SOLUCION INYECTABLE 0,5 MG / ML PRESENT 0,5 MG /1ML	4	\$0,64	\$2,56	\$0,00	\$0,0000	\$2,56
2025-10-03		KETOROLACO LIQUIDO PARENTERAL SOLUCION INYECTABLE 30 MG / ML PRESENT. 30 MG	2	\$2,15	\$4,30	\$0,00	\$0,0000	\$4,30
2025-10-03		OMEPRAZOL SOLIDO PARENTERAL 40 MG	1	\$5,46	\$5,46	\$0,00	\$0,0000	\$5,46
2025-10-03		CLORURO DE SODIO LIQUIDO PARENTERAL SOLUCION PARA INFUSION 0,9 % 1000 ML . PRESENT 1000 ML	1	\$1,93	\$1,93	\$0,00	\$0,0000	\$1,93
2025-10-03		SEVOFLURANO INHALACION. SOLUCION PARA INHALACION 1 MG/ML. PRESENT. 250ML	49	\$0,86	\$42,14	\$0,00	\$0,0000	\$42,14
Total			MEDICINAS - VALOR AL ORIGEN					\$112,50

INSUMOS - VALOR AL ORIGEN								
Fecha	Codigo	Descripcion	Cantidad	Valor Unitario	Subtotal	10%	Iva	Total
2025-10-03		OXIGENO LITROS MINUTO	300	\$0,01	\$3,00	\$0,00	\$0,0000	\$3,00
2025-10-03		AGUJA DE BIOPSIA PARA ECOENDOSCOPIA 22G FNB FLEX, NITINOL, DIAM DE AGUJA 2.2 MM, LONG 80MM. CANAL DE TRABAJO 2.8. ESTERIL, DESCARTABLE	1	\$1 200,00	\$1 320,00	\$120,00	\$198,0000	\$1 518,00
2025-10-03		AGUJA DE BIOPSIA PARA ECOENDOSCOPIA 19G FNB FLEX, NITINOL, DIAM DE AGUJA 2.5MM, LONG 80MM. CANAL DE TRABAJO 2.8. ESTERIL, DESCARTABLE	1	\$1 200,00	\$1 320,00	\$120,00	\$198,0000	\$1 518,00
2025-10-03		CAP REVEAL 12.4 MM DESCARTABLE	1	\$20,00	\$22,00	\$2,00	\$3,3000	\$25,30
2025-10-03		KIT-CIRCUITO DE ANESTESIA DESCARTABLE	1	\$13,00	\$14,30	\$1,30	\$2,1450	\$16,45
2025-10-03		ELECTRODOS 3M DESCARTABLE	3	\$0,28	\$0,93	\$0,08	\$0,1395	\$1,07
2025-10-03		BOLSA DE SUCCION DESCARTABLE	1	\$4,50	\$4,95	\$0,45	\$0,7425	\$5,69
2025-10-03		EQUIPO VENOCCLISIS DESCARTABLE	1	\$0,29	\$0,32	\$0,03	\$0,0480	\$0,37
2025-10-03		CATETER N°20 DESCARTABLE	1	\$0,75	\$0,83	\$0,08	\$0,1245	\$0,95
2025-10-03		MANGUERA DE SUCCION N°14 DESCARTABLE	1	\$2,75	\$3,03	\$0,28	\$0,4545	\$3,48
2025-10-03		JERINGAS DE 10 ML DESCARTABLE	2	\$0,11	\$0,24	\$0,02	\$0,0360	\$0,28
2025-10-03		JERINGAS DE 20 ML DESCARTABLE	2	\$0,18	\$0,40	\$0,04	\$0,0600	\$0,46
2025-10-03		Bite Block Adulto DESCARTABLE	1	\$8,00	\$8,80	\$0,80	\$1,3200	\$10,12
2025-10-03		SONDA DE SUCCION N°14 DESCARTABLE	1	\$0,90	\$0,99	\$0,09	\$0,1485	\$1,14
2025-10-03		BATA PACIENTE DESCARTABLE	1	\$1,20	\$1,32	\$0,12	\$0,1980	\$1,52
2025-10-03		BATA QUIRURGICA M DESCARTABLE	3	\$1,30	\$4,29	\$0,39	\$0,6435	\$4,93
2025-10-03		GORRO QUIRURGICOS DESCARTABLE	4	\$0,02	\$0,08	\$0,01	\$0,0120	\$0,09
2025-10-03		MASCARILLA QUIRURGICAS DESCARTABLE	4	\$0,02	\$0,08	\$0,01	\$0,0120	\$0,09
2025-10-03		ZAPATONES DESCARTABLE	8	\$0,20	\$1,76	\$0,16	\$0,2640	\$2,02
2025-10-03		GUANTES MANEJO M-S DESCARTABLE	6	\$0,07	\$0,48	\$0,04	\$0,0720	\$0,55
2025-10-03		TEGADERM APOSITO DE FIJACION DESCARTABLE	1	\$0,70	\$0,77	\$0,07	\$0,1155	\$0,89
2025-10-03		LLAVE DE 3 VIAS CON EXTENCION DESCARTABLE	1	\$0,30	\$0,33	\$0,03	\$0,0495	\$0,38
2025-10-03		TUBO ENDOTRAQUEAL 7.0MM DESCARTABLE	1	\$1,85	\$2,04	\$0,19	\$0,3060	\$2,35
Total			INSUMOS - VALOR AL ORIGEN					\$3 117,13

LABORATORIO								
Fecha	Codigo	Descripcion	Cantidad	Valor Unitario	Subtotal	10%	Iva	Total
2025-10-03	280095	BIOPSIA DE HIGADO	1	\$34,84	\$34,84	\$0,00	\$0,0000	\$34,84

LABORATORIO								
2025-10-03	280098	BIOPSIA DE RiÑON	1	\$48,56	\$48,56	\$0,00	\$0,0000	\$48,56
Total			LABORATORIO					\$83,40
IMAGEN(*)								
Fecha	Codigo	Descripcion	Cantidad	Valor Unitario	Subtotal	10%	Iva	Total
Total			IMAGEN(*)					\$0,00
SERVICIOS INSTITUCIONALES								
Fecha	Codigo	Descripcion	Cantidad	Valor Unitario	Subtotal	10%	Iva	Total
2025-10-03	395162	DERECHOS DE SALA INST. SEGUNDO NIVEL	11	\$46,90	\$515,90	\$0,00	\$0,0000	\$515,90
2025-10-03	395272	SALA DE RECUPERACION. INSTITUCIONES SEGUNDO NIVEL	1	\$26,80	\$26,80	\$0,00	\$0,0000	\$26,80
Total			SERVICIOS INSTITUCIONALES					\$542,70
EQUIPOS ESPECIALES								
Fecha	Codigo	Descripcion	Cantidad	Valor Unitario	Subtotal	10%	Iva	Total
Total			EQUIPOS ESPECIALES					\$0,00
TOTAL LIQUIDACION								\$4 636,34



.....
DRA. AURA EDITH ZAMBRANO PAREDES
C.I. 0926862152
JEFE DE CONVENIOS PÚBLICOS
DR. CARLOS ANTONIO ROBLES MEDRANDA
PRESTADOR EXTERNO

SERVICIO GASTROENTEROLOGIA	Fecha de Elaboración:	2025-10-03
	Área-Proceso:	AUDITORIA MEDICA
INFORME TÉCNICO-MÉDICO PARA LA JUSTIFICACIÓN DE PRESTACIONES ADICIONALES A LAS AUTORIZADAS		Página: 1

DATOS GENERALES	
NOMBRES Y APELLIDOS DE PACIENTE:	HONORIA EUSEBIA SANTOS MUÑOZ
CÉDULA DE IDENTIDAD:	0907961866
CÓDIGO DE VALIDACIÓN QUE AUTORIZÓ PRESTACIÓN:	CVA04092025JKAS0341
FECHA DE INGRESO DEL PACIENTE:	2025-10-03
MÉDICO SOLICITANTE:	ROBLES MEDRANDA CARLOS ANTONIO
ESPECIALIDAD / SUBESPECIALIDAD:	GASTROENTEROLOGO

DIAGNÓSTICOS (CIE-10):	
DIAGNÓSTICO(S) QUE JUSTIFICARON EL CÓDIGO DE VALIDACIÓN:	K74 FIBROSIS Y CIRROSIS DEL HIGADO
DIGANÓSTICOS ACTUALES QUE JUSTIFICARÁN LA PRESTACIÓN ADICIONAL:	K74 FIBROSIS Y CIRROSIS DEL HIGADO

CUADRO CLÍNICO DEL PACIENTE QUE JUSTIFICARÁ PRESTACIÓN ADICIONAL	
PACIENTE FEMENINO DE 75 AÑOS DE EDAD , REFIERE CUADRO CLINICO DE DOLOR ESPORADICO EN EPIGASTRIO TIPO PUNZADA SIN IRRADIACION , NAUSEAS QUE NO LLEGAN A VOMITOS , METEORISMOS POCOS , HABITO EVACUATORIO NORMAL , BRISTOL 3-4 , NIEGA SANGRADO DIGESTIVO , NO MOCO , NIEGA PERDIDA DE PESO . NUNCA ESTUDIOS ENDOSCOPICOS PREVIOS APP: HTA , CIRROSIS,MASA RIÑON DERECHO APF: PADRE DMT2 , AQX: NIEGA ALERGIAS MEDICAMENTOSA: NO REFIERE HÁBITOS: NO REFIERE MH: IBERSARTAN 150 LA AUTOSUSPENDIO HACE MESES TA: 150-90 ELECTROCARDIOGRAMA: RITMO SINUSAL A FC 73 LPM , PR: 116 MS , QRS: 105 MS , QT : 387 MS , QTC : 413 MS , NO SIGNOS DE ISQUEMIA AGUDA , NO ALTERACION DE CONDUCCION AV , NO CRECIMIENTO DE CAVIDADES CARDIACAS ,ANORMALIDAD T CARA ANTEROLTERAL , POBRE PROGRESION R EN PRECORDIALES LABORATORIOS EXTERNOS PRE QX: WBC : 7.19 HB: 12.2, HTO : 37.4 PLAQ 201 , TP 17 , INR 1.1 , UREA 35.93, CREA 0.79 DIAGNÓSTICOS DE CARDIOLOGÍA: NO CARDIOPATIA , RIESGO QUIRÚRGICO II /IV INDICE DE GOLDMAN Diagnostico: K74 FIBROSIS Y CIRROSIS DEL HIGADO Conclusion: -ESTEATOSIS HEPATICA CON SOSPECHA DE FIBROSIS + PUNCION BIOPSIA -LESION HETEROGENEA SOLIDO-QUISTICA RENAL IZQUIERDA + PUNCION BIOPSIA -ESTEATOSIS PANCREATICA -BARRO EN VESICULA BILIAR	

PROTOCOLOS UTILIZADOS QUE JUSTIFICAN LA PRESTACIÓN ADICIONAL REALIZADA:					
NO.	PROTOCOLOS	TIPO * (SELECCIONE CON UNA X)			OBSERVACIONES
		NAC	INTERN.	MBE	
1	lesión gástrica posible neoplasia.		X	X	Clinical impact of confocal laser endomicroscopy in the management of gastrointestinal lesions with an uncertain diagnosis. World J Gastrointest Endosc. 2017 Aug 16;9(8):389-395. doi: 10.4253/wjge.v9.i8.389.
2	ecoendoscopia en coledocolitiasis		X	X	Diagnostic accuracy of EUS compared with MRCP in detecting choledocholithiasis: a meta-analysis of diagnostic test accuracy in head-to-head studies. Gastrointest Endosc. 2017 Dec;86(6):986-993. doi: 10.1016/j.gie.2017.06.009. Epub 2017 Jun 20.
3	lesión gástrica posible neoplasia.		X	X	Clinical impact of confocal laser endomicroscopy in the management of gastrointestinal lesions with an uncertain diagnosis. World J Gastrointest Endosc. 2017 Aug 16;9(8):389-395. doi: 10.4253/wjge.v9.i8.389.
4	ecoendoscopia en coledocolitiasis		X	X	Diagnostic accuracy of EUS compared with MRCP in detecting choledocholithiasis: a meta-analysis of diagnostic test accuracy in head-to-head studies. Gastrointest Endosc. 2017 Dec;86(6):986-993. doi: 10.1016/j.gie.2017.06.009. Epub 2017 Jun 20.
*TIPO: NACIONALES (NAC), INTERNACIONALES (INTERN), BUENAS PRACTICAS MÉDICAS BASADAS EN MEDICNA BASADA EN EVIDENCIA (MBE)					

PROCEDIMIENTOS ADICIONALES AL AUTORIZADO QUE SERÁN JUSTIFICADOS CON ESTE INFORME:			
NO.	COD. TARIFARIO	DESCRIPCIÓN	
1	43242	ENDOSCOPIA GASTROINTESTINAL ALTA PARA DIAGNOSTICO; INCLUYE ESOFAGO, ESTOMAGO Y DUODENO Y/O YEYUNO SEGUN EL CASO, CON BIOPSIA (S)/ASPIRACION POR AGUJA FINA TRANS O INTRAMURAL CON GUIA ECOENDOSCOPICA, (INCLUYE ECOENDOSCOPIA LIMITADA AL ESOFAGO, ESTOMAGO Y DUODENO Y/O YEYUNO SI ES APROPIADO).	
Nota: Este informe no justifica la prescripción de medicamentos fuera del Cuadro Nacional de Medicamentos Básicos sin la autorización debida según la normativa legal vigente para el caso, Homologaciones de procedimientos y/o laboratorios no autorizadas por el Ministerio de Salud Pública, facturación indebida de acuerdo al Tarifario de Prestaciones de Salud pertinente y otras situaciones de igual similitud.			
	NOMBRE	CARGO/ESPECIALIDAD	FIRMA Y SELLO
Elaborado por:	ROBLES MEDRANDA CARLOS ANTONIO	GASTROENTEROLOGO	  Dr. ROBLES MEDRANDA CARLOS ANTONIO GASTROENTEROLOGO cedula No. 1307189140



Instituto Ecuatoriano de Enfermedades Digestivas

Fecha: Guayaquil, 03 de Octubre del 2025

Nombre: HONORIA EUSEBIA SANTOS MUÑOZ

CI. 0907961866

Edad: 76 años

Alergia: NO

Rp:

Dra. Del Valle Zavala Raquel Salome

GASTROENTEROLOGA

C.I. 0916461221



Instituto Ecuatoriano de Enfermedades Digestivas

Fecha: Guayaquil, 03 de Octubre del 2025

Nombre: HONORIA EUSEBIA SANTOS MUÑOZ

CI. 0907961866

Edad: 76 años

Alergia: NO

Prescripción:

Citas médicas



042109180 - 0983753477 -0991051413/0986637750



Av. Abel R. Castillo S/N y Av. Juan Tanca Marengo,
Torre Médica I, mezanine 3, y Torre Medica II, piso 4,
consultorios 405 - 406, Ciudad del Sol(Omnihospital)

Medios Digitales



www.ieced.com.ec



@Ieced

Citas médicas



042109180 - 0983753477 -0991051413/0986637750



Av. Abel R. Castillo S/N y Av. Juan Tanca Marengo,
Torre Médica I, mezanine 3, y Torre Medica II, piso 4,
consultorios 405 - 406, Ciudad del Sol(Omnihospital)

Medios Digitales



www.ieced.com.ec



@Ieced

A. DATOS DEL ESTABLECIMIENTO Y USUARIO / PACIENTE									
INSTITUCIÓN DEL SISTEMA	UNICÓDIGO	ESTABLECIMIENTO DE SALUD		NÚMERO DE HISTORIA CLÍNICA ÚNICA	NÚMERO DE ARCHIVO	No. HOJA			
IESS	26699	DR. CARLOS ANTONIO ROBLES MEDRANDA		0907961866					
PRIMER APELLIDO	SEGUNDO APELLIDO	PRIMER NOMBRE	SEGUNDO NOMBRE	SEXO	EDAD	CONDICIÓN EDAD (MARCAR)			
SANTOS	MUÑOZ	HONORIA	EUSEBIA	Femenino	76	D	H	M	☒

B. CARACTERÍSTICA DE LA SOLICITUD, MOTIVO Y PRIORIDAD DE ATENCIÓN											
SERVICIO				ESPECIALIDAD	No.CAMA	No.SALA	URGENTE				
EMERGENCIA	☐	CONSULTA EXTERNA	☒	HOSPITALIZACIÓN	☐			SI	☐	NO	☒
ESPECIALIDAD CONSULTADA				CARDIOLOGO							
DESCRIPCIÓN DEL MOTIVO											

C. CUADRO CLÍNICO ACTUAL
PACIENTE FEMENINO DE 75 AÑOS DE EDAD , REFIERE CUADRO CLINICO DE DOLOR ESPORADICO EN EPIGASTRIO TIPO PUNZADA SIN IRRADIACION , NAUSEAS QUE NO LLEGAN A VOMITOS , METEORISMOS POCOS , HABITO EVACUATORIO NORMAL , BRISTOL 3-4 , NIEGA SANGRADO DIGESTIVO , NO MOCO , NIEGA PERDIDA DE PESO . NUNCA ESTUDIOS ENDOSCOPICOS PREVIOS APP: HTA , CIRROSIS,MASA RIÑON DERECHO APF: PADRE DMT2 , AQX: NIEGA ALERGIAS MEDICAMENTOSA: NO REFIERE HÁBITOS: NO REFIERE MH: IBERSARTAN 150 LA AUTOSUSPENDIO HACE MESES TA: 150-90

D. RESULTADOS DE EXÁMENES Y PROCEDIMIENTOS DIAGNÓSTICOS RELEVANTES

E. DIAGNOSTICOS	CIE-10	PRE	DEF
1 OTRAS CIRROSIS DEL HIGADO Y LAS NO ESPECIFICADAS	K746	X	

F. PLAN TERAPEÚTICO REALIZADO

G. DATOS DEL PROFESIONAL RESPONSABLE				
FECHA	HORA	PRIMER NOMBRE	PRIMER APELLIDO	SEGUNDO APELLIDO
2025-10-03	00:00:00	CARLOS	ROBLES	MEDRANDA
NÚMERO DE DOCUMENTO DE IDENTIFICACIÓN	FIRMA			SELLO
1307189140				 Dr. ROBLES MEDRANDA CARLOS ANTONIO CARDIOLOGO Cedula No. 1307189140
SNS-MSP/HCU-form.007/2021		INTERCONSULTA - SOLICITUD		

A. DATOS DEL ESTABLECIMIENTO Y USUARIO / PACIENTE						
INSTITUCIÓN DEL SISTEMA	UNICÓDIGO	ESTABLECIMIENTO DE SALUD		NÚMERO DE HISTORIA CLÍNICA ÚNICA	NÚMERO DE ARCHIVO	No. HOJA
IESS	26699	CRM		0907961866		
PRIMER APELLIDO	SEGUNDO APELLIDO	PRIMER NOMBRE	SEGUNDO NOMBRE	SEXO	EDAD	CONDICIÓN EDAD (MARCAR)
SANTOS	MUÑOZ	HONORIA	EUSEBIA	Femenino	76	D H M A
						X

B. CUADRO CLÍNICO DE INTERCONSULTA						
PACIENTE SEXO F 75 AÑOS ENVIADA A EVALUACIÓN PRE QUIRÚRGICA PREVIO A EDA + COLONO APP: HTA , CIRROSIS, MASA RIÑON DERECHO APF: PADRE DMT2 , AQX: NIEGA ALERGIAS MEDICAMENTOSA: NO REFIERE HÁBITOS: NO REFIERE MH: IBERSARTAN 150 LA AUTOSUSPENDIO HACE MESES TA: 150-90 AL MOMENTO DE LA CONSULTA NO REFIERE HABER PRESENTADO ANGINA DISNEA SINCOPE, NI SIGNOS DE FALLA DE BOMBA EXAMEN FÍSICO: BUENAS CONDICIONES GENERALES PVY NORMAL . PULSOS CAROTIDEOS DE AMPLITUD Y CELERIDAD NORMAL. APEX NO VISIBLE, PALPABLE EN 5TO EII LMC, RS CS RS R1 UNICO, R2 AUSENTE. NO R3 NI R4, CSPS VENTILADOS ELECTROCARDIOGRAMA: RITMO SINUSAL A FC 73 LPM , PR: 116 MS , QRS: 105 MS , QT : 387 MS , QTC : 413 MS , NO SIGNOS DE ISQUEMIA AGUDA , NO ALTERACION DE CONDUCCION AV , NO CRECIMIENTO DE CAVIDADES CARDIACAS , ANORMALIDAD T CARA ANTEROLTERAL , POBRE PROGRESION R EN PRECORDIALES LABORATORIOS: WBC : 7.19 HB: 12.2, HTO : 37.4 PLAQ 201 , TP 17 , INR 1.1 , UREA 35.93, CREA 0.79						

C. RESUMEN DEL CRITERIO CLÍNICO						
DIAGNÓSTICOS DE CARDIOLOGÍA: NO CARDIOPATIA , RIESGO QUIRÚRGICO II /IV INDICE DE GOLDMAN						

E. DIAGNÓSTICO		PRE= PRESUNTIVO DEF= DEFINITIVO	CIE	PRE	DEF		CIE	PRE	DEF
1	I11-ENFERMEDAD CARDIACA HIPERTENSIVA		I11		X	2	K74-FIBROSIS Y CIRROSIS DEL HIGADO	K74	X

E. PLAN DE DIAGNÓSTICO PROPUESTO						
DIAGNÓSTICOS DE CARDIOLOGÍA: NO CARDIOPATIA , RIESGO QUIRÚRGICO II /IV INDICE DE GOLDMAN						

F. PLAN TERAPEÚTICO PROPUESTO						
1. EVALUACIÓN PREANESTESICA 2. DEAMBULACIÓN PRECOZ 3. MONITOREO CARDIOPULMONAR CONTINU						

G. DATOS DEL PROFESIONAL RESPONSABLE				
FECHA	HORA	PRIMER NOMBRE	PRIMER APELLIDO	SEGUNDO APELLIDO
2025-10-03	00:00:00	ROSA	PARRALES	ORELLANA
NÚMERO DE DOCUMENTO DE IDENTIFICACIÓN		FIRMA		SELLO
1306539378				 Dra. PARRALES ORELLANA ROSA GUADALUPE CARDIOLOGO Cedula No. 1306539378
SNS-MSP/HCU-form.007/2021		INTERCONSULTA - INFORME		

A. DATOS DEL ESTABLECIMIENTO Y USUARIO / PACIENTE

INSTITUCION DEL SISTEMA	UNICODIGO	ESTABLECIMIENTO DE SALUD	NÚMERO DE HISTORIA CLÍNICA ÚNICA			NÚMERO DE ARCHIVO				
IESS	26699	DR. CARLOS ANTONIO ROBLES MEDRANDA	0907961866							
PRIMER APELLIDO		SEGUNDO APELLIDO	PRIMER NOMBRE	SEGUNDO NOMBRE	SEXO	EDAD	CONDICIÓN EDAD (MARCAR)			
							H	D	M	A
SANTOS		MUÑOZ	HONORIA	EUSEBIA	Femenino	76				x

B. DIAGNÓSTICOS

Post Operatorio:	1	FIBROSIS Y CIRROSIS DEL HIGADO	CIE
			K74

C. PROCEDIMIENTO

	Electiva	X	Emergencia		Urgencia	
Proyectado:	FIBROSIS Y CIRROSIS DEL HIGADO					
Realizado:	FIBROSIS Y CIRROSIS DEL HIGADO					

D. INTEGRANTES DEL EQUIPO QUIRÚRGICO

Cirujano 1:	Dr. ROBLES MEDRANDA CARLOS ANTONIO	Instrumentista:	
Cirujano 2:		Circulante:	
Primer Ayudante:	Dr(a). DEL VALLE ZAVALA RAQUEL SALOME	Anestesiologo/a:	Dr(a). CAÑOLA CORTEZ ROCIO LUPE
Segundo Ayudante:		Ayudante Anestesia:	
Tercer Ayudante:		Otros:	

E. TIPO ANESTESIA

General	X	Regional		Sedación		Otros	
---------	---	----------	--	----------	--	-------	--

F. TIEMPOS QUIRÚRGICOS

FECHA DE OPERACIÓN	DIA	MES	AÑO	HORA DE INICIO	HORA DE TERMINACION
	03	10	2025	07:00:00	08:00:00
Dieresis:					
Exposición y Exploración:					
Hallazgos Quirúrgicos:					
-ESTEATOSIS HEPATICA CON SOSPECHA DE FIBROSIS + PUNCION BIOPSIA -LESION HETEROGENEA SOLIDO-QUISTICA RENAL IZQUIERDA + PUNCION BIOPSIA -ESTEATOSIS PANCREATICA -BARRO EN VESICULA BILIAR					
Procedimiento Quirúrgico:					

BAJO ANESTESIA GENERAL SE INTRODUCE EL VIDEO ECOENDOSCOPOPO LINEAL ELECTRONICO ACOPLADO AL**CAP REVEAL 12,4 MM DESCARTABLE** A TRAVES DE **BITE BLOCK ADULTO DESCARTABLE** CON EL USO DE LOS ENDOKITS (KIT INTRODUCTOR DE ECOENDOSCOPIA LINEAL) ACOPLADO AL BALON ECOENDOSCOPICO DESCARTABLE. CON AYUDA DEL SET DESCARTABLE PARA PROCESADOR DE ULTRASONIDO MÁS EL SET DE PROCESADOR DE ECOENDOSCOPIA Y SE OBSERVA: EL MEDIASTINO ES NORMAL. EN LA VENTANA GASTRICA LAS ESTRUCTURAS: HIGADO DE ECOESTRUCTURA HIPERECOGENICA Y HETEROGENEA CON BORDES IRREGULARES QUE A LAS MEDICIONES DE ELASTOGRAFIA POR SHARE WAVE ENTRE 5 A 7 KPA. A LA APLICACION DEL DFI CON VASCULARIZACION AUMENTADA. EL RIÑON IZQUIERDO MUESTRA UNA GRAN LESION EN POLO SUPERIOR DE 6.5 X 5.8 CMS CON VASCULARIZACION MUY AUMENTADA AL DFI CON AREAS QUISTICAS MULTIPLES DE DIVERSOS TAMAÑOS. BAZO DISCRETAMENTE AUMENTADO D ETAMAÑO. LOS VASOS NO MUESTRAN ALTERACIONES. EL CUERPO DE PANCREAS PRESENTA ASPECTO HIPERECOGENICO CON STRAIN RATIO DE 3 Y STRAIN HISTOGRAM DE 80, CON WIRSUNG DE 2 M. EN LA VENTANA DUODENAL UN COLEDOCO CON DIAMETRO DE 3.4 MM. LA CABEZA DEL PANCREAS CON GLANDULA DE ECOESTRUCTURA HIPERECOGENICA CON WIRSUNG DE 2.6 MM. LA VESICULA BILIAR CON BARRO EN SU INTERIOR. LA AMPOLLA DE VATER ES NORMAL. SE PROCEDE A TOMAR MUESTRA BIOPSIA HEPÁTICA CON**Aguja de biopsia para Ecoendoscopia 19G FNB Flex, Nitinol, Diam de Aguja 2.5mm, Long80mm. Canal de trabajo 2.8. Esteril, Descartable**SIN COMPLICACIONES INMEDIATA POR SOSPECHA DE HEPATOPATIA CRONICA SOBRE ESTEATOSIS HEPATICA Y CON UNA SEGUNDA AGUJA DE BIOPSIA PARA ECOENDOSCOPIA 22G FNB FLEX, NITINOL, DIAM DE AGUJA 2.2 MM, LONG 80MM. CANAL DE TRABAJO 2.8. ESTERIL, DESCARTABLE SE TOMA BIOPSIA DE LESION RENAL.

G. COMPLICACIONES DEL PROCEDIMIENTO QUIRÚRGICO

NO

Pérdida Sanguínea total: ml Muestra:

Descripción:

H. EXÁMENES HISTOPATOLÓGICOS

Transquirúrgico:

Biopsia por congelación: SI NO Resultado:

Patólogo que reporta:

Histopatológico: SI x NO Muestra:

I. DIAGRAMA DEL PROCEDIMIENTO



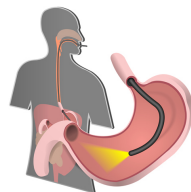

J. DATOS DEL PROFESIONAL RESPONSABLE

NOMBRE Y APELLIDOS	ESPECIALIDAD	FIRMA	SELLO Y NÚMERO DE DOCUMENTO DE IDENTIFICACIÓN
Dr. ROBLES MEDRANDA CARLOS ANTONIO	GASTROENTEROLOGO		Dr. ROBLES MEDRANDA CARLOS ANTONIO GASTROENTEROLOGO cedula No. 1307189140

L. TECNICAS ESPECIALES															
HEMODILUCIÓN			AUTOTRANSFUSIÓN			HIPOTENSIÓN			HIPOTERMIA			CIRCULACIÓN EXTRACOPÓREA			
M. MANTENIMIENTO TEMPERATURA CORPORAL															
MANTA TERMICA			X		CALENTAMIENTO DE FLUIDOS			OTROS							
N. INCIDENTES															
ACTIVIDAD ELÉCTRICA SIN PULSO			ARRITMIA			ASISTOLIA			TRMBOEMBOLIA						
HIPERTERMIA MALIGNA			ANAFILAXIA			ISQUEMIA MIOCÁRDICA			NEUMOTÓRAX						
BRONCOESPASMO			DESPERTAR PROLONGADO			EMBOLIA AÉREA VENOSA			LARINGOESPASMO						
DIFICULTAD DE LA TÉCNICA			OTROS												
O. RESULTADO DE EXÁMENES DE LABORATORIO															
HORA	pH	PO2	PCO2	HCO3	EB	SAT. O2	LACTATO	GLUCOSA	Na	K	Cl	HCTO	HB	OTRO	
1															
2															
3															
4															
5															
6															
7															
8															
9															
10															
P. OBSERVACIONES															
PACIENTE PASA A SALA DE RECUPERACIÓN EN CONDICIONES ESTABLES															
Q. CONDICIONES DE EGRESO															
CONDICIONES AL SALIR		EXTUBADO	X	CONDUCTIDO A	UNIDAD DE CUIDADOS POST ANESTÉSICO	X	UNIDAD DE CUIDADOS INTENSIVOS		CRÍTICOS DE EMERGENCIA		MORGUE				
		INTUBADO													
CONSTANTES VITALES DE ENTREGA		TA	108/70mmhg	FC	74	FR	14	SAT.O2		99	T°	37			
R. DATOS DEL PROFESIONAL RESPONSABLE															
HORA	08:00:00	NOMBRE Y APELLIDO DEL PROFESIONAL	CAÑOLA CORTEZ ROCIO LUPE			FIRMA	<i>Angelica y Arrieta B.</i>			SELLO Y CÓDIGO	Dra. ARRIETA BRICEÑO ANGELICA MARIA Cedula No. 1759345422				

Paciente:	SANTOS MUÑOZ HONORIA EUSEBIA	Edad:	76 años	Identificacion:	0907961866
Procedimiento:	ECOENDOSCOPIA DIAGNÓSTICA				
Referido por:	.	Fecha:	03/10/2025		

Worklist Patient List Paused Series/Image Information

Scheduled Date	Patient ID	Name	Date of Birth	Age	Gender	Accession#

Save New Patient Download Cancel Upload Detail Import CSV

Patient ID: SANTOSMUÑOZ Scheduled Date: 03-10-2025

Name: SANTOSMUÑOZ

Date of Birth: Body Part Examined: GYN

Gender: H cm W kg Accession#: 1

CARD OB GYN ABD VAS SMP URO Study Description: Basic

BMI: BSA DuBois: m² Study ID: 1

Procedure ID: Reported by: Examined by: Referring Phys: 1 General EG38J10U ABDOM Basic Start

HITACHI GASTROCLINICA S. A. 1 SANTOSMUÑOZ 03-10-2025 13:04

MI (1.07) TIS<(0.4)AP:100% 42 FPS

EG38J10UT FND-5.0P R.4.00 BG:59 BD:90 EUS 34:38.1240



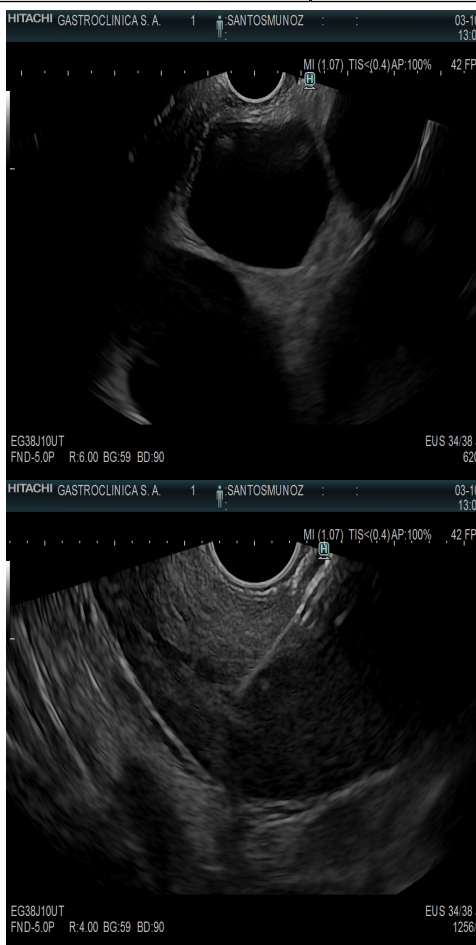

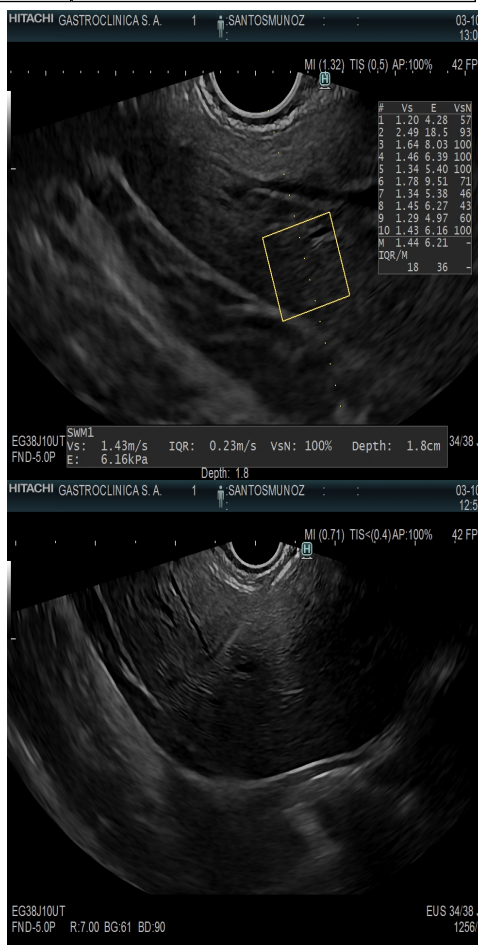

Hallazgos

BAJO ANESTESIA GENERAL SE INTRODUCE EL VIDEO ECOENDOSCOPIA LINEAL ELECTRONICO CON EL USO DE LOS ENDOKITS (KIT INTRODUCIDOR DE ECOENDOSCOPIA LINEAL) ACOPLADO AL BALON ECOENDOSCOPICO DESCARTABLE CON AYUDA DEL SET DESCARTABLE PARA PROCESADOR DE ULTRASONIDO MAS EL SET DE PROCESADOR DE ECOENDOSCOPIA Y SE OBSERVA: EL MEDIASTINO ES NORMAL. EN LA VENTANA GASTRICA LAS ESTRUCTURAS: HIGADO DE ECOESTRUCTURA HIPERECOGENICA Y HETEROGENEA CON BORDES IRREGULARES QUE A LAS MEDICIONES DE ELASTOGRAFIA POR SHARE WAVE ENTRE 5 A 7 KPA. A LA APLICACION DEL DFI CON VASCULARIZACION AUMENTADA. EL RINON IZQUIERDO MUESTRA UNA GRAN LESION EN POLO SUPERIOR DE 6.5 X 5.8 CMS CON VASCULARIZACION MUY AUMENTADA AL DFI CON AREAS QUISTICAS MULTIPLES DE DIVERSOS TAMANOS. BAZO DISCRETAMENTE AUMENTADO D ETAMANO. LOS VASOS NO MUESTRAN ALTERACIONES. EL CUERPO DE PANCREAS PRESENTA ASPECTO HIPERECOGENICO CON STRAIN RATIO DE 3 Y STRAIN HISTOGRAM DE 80. CON WIRSUNG DE 2 CM. EN LA VENTANA DUODENAL UN COLEDOCO CON DIAMETRO DE 3.4 MM. LA CABEZA DEL PANCREAS CON GLANDULA DE ECOESTRUCTURA HIPERECOGENICA CON WIRSUNG DE 2.6 MM. LA VESICULA BILIAR CON BARRO EN SU INTERIOR. LA AMPOLLA DE VATER ES NORMAL. SE PROCEDE A TOMAR MUESTRA BIOPSIA HEPATICA CON AGUJA DE PUNCION 19 G FNB SIN COMPLICACIONES INMEDIATA POR SOSPECHA DE HEPATOPATIA CRONICA SOBRE ESTEATOSIS HEPATICA Y CON UNA AGUJA 22 FNB SE TOMA BIOPSIA DE LESION RENAL.

Conclusiones

- ESTEATOSIS HEPATICA CON SOSPECHA DE FIBROSIS + PUNCION BIOPSIA
- LESION HETEROGENEA SOLIDO-QUISTICA RENAL IZQUIERDA + PUNCION BIOPSIA
- ESTEATOSIS PANCREATICA
- BARRO EN VESICULA BILIAR

Dr. Carlos Antonio Robles Medranda
GASTROENTEROLOGO
C.I 1307189140

CARLOS ANTONIO ROBLES MEDRANDA

INSTITUCION DEL SISTEMA

UNICODIGO

ESTABLECIMIENTO DE SALUD

NÚMERO DE HISTORIA CLÍNICA ÚNICA

NÚMERO DE ARCHIVO

IESS

26699

DR. CARLOS ANTONIO ROBLES MEDRANDA

0907961866

PRIMER APELLIDO

SEGUNDO APELLIDO

PRIMER NOMBRE

SEGUNDO NOMBRE

FECHA DE NACIMIENTO

SEXO

EDAD

CONDICIÓN EDAD (MARCAR)

SANTOS

MUÑOZ

HONORIA

EUSEBIA

1950-01-01

Femenino

76

H

D

M

A

SERVICIO

ESPECIALIDAD

PRIORIDAD

HORA DE TOMA

FECHA DE TOMA

EMERGENCIA

CONSULTA EXTERNA

HOSPITALIZACIÓN

GASTROENTEROLOGO

URGENTE

RUTINA

X

03/10/2025

HISTOPATOLOGÍA

CITOLOGÍA

REVISIÓN DE LAMINILLAS

TRANSOPERATORIO

OTROS TIPO DE ESTUDIO:

X

DESCRIPCIÓN

Se toma biopsia de BIOPSIA HEPÁTICA - BIOPSIA DE LESION RENAL.

CUADRO CLÍNICO

PACIENTE FEMENINO DE 75 AÑOS DE EDAD , REFIERE CUADRO CLINICO DE DOLOR ESPORADICO EN EPIGASTRIO TIPO PUNZADA SIN IRRADIACION , NAUSEAS QUE NO LLEGAN A VOMITOS , METEORISMOS POCOS , HABITO EVACUATORIO NORMAL , BRISTOL 3-4 , NIEGA SANGRADO DIGESTIVO , NO MOCO , NIEGA PERDIDA DE PESO . NUNCA ESTUDIOS ENDOSCOPICOS PREVIOS

APP: HTA , CIRROSIS , MASA EN RIÑON DERECHO

APF: PADRE DM2

APQX: NO REFIERE

ALERGIAS: NO REFIERE

LABORATORIOS PRE QUIRURUGICOS OK

VALORACION CARDIOLOGICA RIESGO QUIRÚRGICO II /IV INDICE DE GOLDMAN

RESULTADOS DE LABORATORIO

DATOS DE IMAGEN

TRATAMIENTO

PROCEDIMIENTO REALIZADO PARA OBTENCIÓN MUESTRA

ECOENDOSCOPIA DIAGNÓSTICA

E. DIAGNOSTICOS

PRE=PRESUMTIVO DEF=DEFINITIVO

CIE PRE DEF

F. MUESTRA O PIEZA / NUMERO

DESCRIBIR EL ORIGEN Y NUMERO DE MUESTRAS ENVIADAS

1. FIBROSIS Y CIRROSIS DEL HIGADO

K74

X

2.

3.

4.

5.

MATERIAL

ANTICONCEPCIÓN

TERAPIA HORMONAL

EDAD DE:

PARIDAD

FECHAS

ENDOCERVIX

EXOCERVIX

VAGINAL

ENDOMETRIAL

OTROS

NINGUNA

HORMONAL

DIU

LIGADURA

OTRO

MENARQUIA

MENOPAUSA

INICIO DE RELACIONES SEXUALES

GESTACIONES

PARTOS

ABORTOS

CESÁREAS

ÚLTIMA MENSTRUACIÓN

ÚLTIMO PARTO

ÚLTIMA CITOLOGÍA

DESCRIPCIÓN MACROSCÓPICA

DIAGNÓSTICO DE ÚLTIMA CITOLOGÍA:

H. BIOLOGÍA MOLECULAR Y GENÉTICA

FECHA (aaaa-mm-dd)

HORA DE SOLICITUD (hh:mm)

PRIMER NOMBRE

PRIMER APELLIDO

SEGUNDO APELLIDO

2025-10-03

09:24:51

RAQUEL

DEL VALLE

ZAVALA

NÚMERO DE DOCUMENTO DE IDENTIFICACIÓN

FIRMA

SELLO

0916461221



Dr(a). DEL VALLE ZAVALA RAQUEL SALOME

GASTROENTEROLOGO

MSP No. 0916461221

FECHA DE RECEPCIÓN (aaaa-mm-dd)

HORA DE RECEPCIÓN (hh:mm)

NOMBRE Y APELLIDO DE LA PERSONA QUIEN ENTREGA LA MUESTRA

NOMBRE Y APELLIDO DE LA PERSONA QUIEN RECIBE LA MUESTRA

CÓDIGO INTERNO DE MUESTRA

A. DATOS DEL ESTABLECIMIENTO USUARIO / PACIENTE									
INSTITUCIÓN DEL SISTEMA	UNICODIGO	ESTABLECIMIENTO DE SALUD		NUMERO DE HISTORIA CLINICA	NUMERO DE ARCHIVO		No.HOJA		
IESS	26699	DR. CARLOS ANTONIO ROBLES MEDRANDA		0907961866					
PRIMER APELLIDO	SEGUNDO APELLIDO	PRIMER NOMBRE	SEGUNDO NOMBRE	SEXO	EDAD	CONDICIÓN EDAD (MARCAR)			
						H	D	M	A
SANTOS	MUÑOZ	HONORIA	EUSEBIA	Femenino	76				x

B. EVOLUCIÓN Y PRESCRIPCIONES					REGISTRAR CON ROJO LA ADMINISTRACIÓN DE FARMACOS Y COLOCACIÓN DE DISPOSITIVOS MÉDICOS
					FIRMAR AL PIE DE CADA EVOLUCIÓN Y PRESCRIPCIÓN
1. EVOLUCIÓN			2. PRESCRIPCIONES		
FECHA (aaaa- mm - dd)	HORA (hh:mm)	NOTAS DE EVOLUCIÓN	FARMACOTERAPIA E INDICACIONES(Para enfermería y otro profesional de salud)	ADMINISTR. FARMACOS DISPOSITIVOS	
03/10/2025	05:00	PACIENTE FEMENINO DE 75 AÑOS DE EDAD , REFIERE CUADRO CLINICO DE DOLOR ESPORADICO EN EPIGASTRIO TIPO PUNZADA SIN IRRADIACION , NAUSEAS QUE NO LLEGAN A VOMITOS , METEORISMOS POCOS , HABITO EVACUATORIO NORMAL , BRISTOL 3-4 , NIEGA SANGRADO DIGESTIVO , NO MOCO , NIEGA PERDIDA DE PESO . NUNCA ESTUDIOS ENDOSCOPICOS PREVIOS APP: HTA , CIRROSIS,MASA RIÑON DERECHO APF: PADRE DMT2 , AQX: NIEGA ALERGIAS MEDICAMENTOSA: NO REFIERE HÁBITOS: NO REFIERE MH: IBERSARTAN 150 LA AUTOSUSPENDIO HACE MESES TA: 150-90 ELECTROCARDIOGRAMA: RITMO SINUSAL A FC 73 LPM , PR: 116 MS , QRS: 105 MS , QT : 387 MS , QTC : 413 MS , NO SIGNOS DE ISQUEMIA AGUDA , NO ALTERACION DE CONDUCCION AV , NO CRECIMIENTO DE CAVIDADES CARDIACAS ,ANORMALIDAD T CARA ANTEROLTERAL , POBRE PROGRESION R EN PRECORDIALES LABORATORIOS EXTERNOS PRE QX: WBC : 7.19 HB: 12.2, HTO : 37.4 PLAQ 201 , TP 17 , INR 1.1 , UREA 35.93, CREA 0.79 DIAGNÓSTICOS DE CARDIOLOGÍA: NO CARDIOPATIA , RIESGO QUIRÚRGICO II /IV INDICE DE GOLDMAN	1.- CSV 2.- PREPARAR PARA PROCEDIMIENTO 3.- SOL SAL 0,9% 1000cc a 30gts x min 4.-SEGUIR INDICACIONES DE MEDICO RESIDENTE 5.-SE SOLICITA EXAMENES PRE-QUIRURGICOS		
03/10/2025	08:00	PASE A SALA DE RECUPERACION DESPUES DE PROCEDIMIENTO CON SIGNOS VITALES ESTABLES.	1.- BUTIL BROMURO DE HIOSCINBA IV PRN 2.- SEGUIR INDICACIONES		
03/10/2025	09:00	PACIENTE EGRESA ESTABLE HEMODINAMICAMENTE LUEGO DE LA REALIZACION DE ESTUDIOS ENDOSCOPICOS. PCTE EVOLUCIONA FAVORABLEMENTE DESPUES DEL PROCEDIMIENTO. SE MANTIENE ESTABLE HEMODINAMICAMENTE. CLINICAMENTE BIEN. SE DA ALTA, SE EXPLICAN LOS RESULTADOS A PACIENTE Y ACOMPAÑANTE. SE ENTREGAN INDICACIONES AL ALTA.			



Dr. ROBLES MEDRANDA CARLOS ANTONIO
GASTROENTEROLOGO
cedula No. 1307189140

A. DATOS DEL ESTABLECIMIENTO Y USUARIO / PACIENTE									
INSTITUCIÓN DEL SISTEMA	UNICÓDIGO		ESTABLECIMIENTO DE SALUD		NÚMERO DE HISTORIA CLÍNICA ÚNICA		NÚMERO DE ARCHIVO		No. HOJA
IESS	26699		DR. CARLOS ANTONIO ROBLES MEDRANDA		0907961866				
PRIMER APELLIDO	SEGUNDO APELLIDO	PRIMER NOMBRE	SEGUNDO NOMBRE	SEXO	EDAD	CONDICIÓN EDAD (MARCAR)			
						D	H	M	A
SANTOS	MUÑOZ	HONORIA	EUSEBIA	FEMENINO	76				X

B. RESUMEN DE CUADRO CLINICO									
PACIENTE FEMENINO DE 75 AÑOS DE EDAD , REFIERE CUADRO CLINICO DE DOLOR ESPORADICO EN EPIGASTRIO TIPO PUNZADA SIN IRRADIACION , NAUSEAS QUE NO LLEGAN A VOMITOS , METEORISMOS POCOS , HABITO EVACUATORIO NORMAL , BRISTOL 3-4 , NIEGA SANGRADO DIGESTIVO , NO MOCO , NIEGA PERDIDA DE PESO . NUNCA ESTUDIOS ENDOSCOPICOS PREVIOS APP: HTA , CIRROSIS,MASA RIÑON DERECHO APF: PADRE DMT2 , AQX: NIEGA ALERGIAS MEDICAMENTOSA: NO REFIERE HÁBITOS: NO REFIERE MH: IBERSARTAN 150 LA AUTOSUSPENDIO HACE MESES TA: 150-90 ELECTROCARDIOGRAMA: RITMO SINUSAL A FC 73 LPM , PR: 116 MS , QRS: 105 MS , QT: 387 MS , QTC : 413 MS , NO SIGNOS DE ISQUEMIA AGUDA , NO ALTERACION DE CONDUCCION AV , NO CRECIMIENTO DE CAVIDADES CARDIACAS ,ANORMALIDAD T CARA ANTEROLTERAL , POBRE PROGRESION R EN PRECORDIALES LABORATORIOS EXTERNOS PRE QX: WBC : 7.19 HB: 12.2, HTO : 37.4 PLAQ 201 , TP 17 , INR 1.1 , UREA 35.93, CREA 0.79 DIAGNÓSTICOS DE CARDIOLOGÍA: NO CARDIOPATIA , RIESGO QUIRÚRGICO II /IV INDICE DE GOLDMAN PACIENTE EGRESA ESTABLE HEMODINAMICAMENTE LUEGO DE LA REALIZACION DE ESTUDIOS ENDOSCOPICOS. PCTE EVOLUCIONA FAVORABLEMENTE DESPUES DEL PROCEDIMIENTO. SE MANTIENE ESTABLE HEMODINAMICAMENTE. CLINICAMENTE BIEN. SE DA ALTA, SE EXPLICAN LOS RESULTADOS A PACIENTE Y ACOMPAÑANTE. SE ENTREGAN INDICACIONES AL ALTA.									

C. RESUMEN DE EVOLUCIÓN Y COMPLICACIONES	
Evolución	Complicación
FAVORABLE	NINGUNA

D. HALLAZGOS RELEVANTES DE EXÁMENES Y PROCEDIMIENTOS DIAGNÓSTICOS
-ESTEATOSIS HEPATICA CON SOSPECHA DE FIBROSIS + PUNCION BIOPSIA -LESION HETEROGENEA SOLIDO-QUISTICA RENAL IZQUIERDA + PUNCION BIOPSIA -ESTEATOSIS PANCREATICA -BARRO EN VESICULA BILIAR

DATOS DEL USUARIO / PACIENTE				
PRIMER APELLIDO	PRIMER NOMBRE	EDAD	NÚMERO DE HISTORIA CLÍNICA ÚNICA	NÚMERO DE ARCHIVO
SANTOS	HONORIA	76	0907961866	

E. RESUMEN DE TRATAMIENTO Y PROCEDIMIENTOS TERAPÉUTICOS
BAJO ANESTESIA GENERAL SE INTRODUCE EL VIDEO ECOENDOSCOPOPOP LINEAL ELECTRONICO ACOPLADO AL CAP REVEAL 12,4 MM DESCARTABLE A TRAVES DE BITE BLOCK ADULTO DESCARTABLE CON EL USO DE LOS ENDOKITS (KIT INTRODUTOR DE ECOENDOSCOPIA LINEAL) ACOPLADO AL BALON ECOENDOSCOPICO DESCARTABLE. CON AYUDA DEL SET DESCARTABLE PARA PROCESADOR DE ULTRASONIDO MAS EL SET DE PROCESADOR DE ECOENDOSCOPIA Y SE OBSERVA: EL MEDIASTINO ES NORMAL. EN LA VENTANA GASTRICA LAS ESTRUCTURAS: HIGADO DE ECOESTRUCTURA HIPERECOGENICA Y HETEROGENEA CON BORDES IRREGULARES QUE A LAS MEDICIONES DE ELASTOGRAFIA POR SHARE WAVE ENTRE 5 A 7 KPA. A LA APLICACION DEL DFI CON VASCULARIZACION AUMENTADA. EL RIÑON IZQUIERDO MUESTRA UNA GRAN LESION EN POLO SUPERIOR DE 6.5 X 5.8 CMS CON VASCULARIZACION MUY AUMENTADA AL DFI CON AREAS QUISTICAS MULTIPLES DE DIVERSOS TAMAÑOS. BAZO DISCRETAMENTE AUMENTADO D ETAMAÑO. LOS VASOS NO MUESTRAN ALTERACIONES. EL CUERPO DE PANCREAS PRESENTA ASPECTO HIPERECOGENICO CON STRAIN RATIO DE 3 Y STRAIN HISTOGRAM DE 80, CON WIRSUNG DE 2 M. EN LA VENTANA DUODENAL UN COLEDOCO CON DIAMETRO DE 3.4 MM. LA CABEZA DEL PANCREAS CON GLANDULA DE ECOESTRUCTURA HIPERECOGENICA CON WIRSUNG DE 2.6 MM. LA VESICULA BILIAR CON BARRO EN SU INTERIOR. LA AMPOLLA DE VATER ES NORMAL. SE PROCEDE A TOMAR MUESTRA BIOPSIA HEPÁTICA CON Aguja de biopsia para Ecoendoscopia 19G FNB Flex, Nitinol, Diam de Aguja 2.5mm, Long 80mm. Canal de trabajo 2.8. Esteril, Descartable SIN COMPLICACIONES INMEDIATA POR SOSPECHA DE HEPATOPATIA CRONICA SOBRE ESTEATOSIS HEPATICA Y CON UNA SEGUNDA AGUJA DE BIOPSIA PARA ECOENDOSCOPIA 22G FNB FLEX, NITINOL, DIAM DE AGUJA 2.2 MM, LONG 80MM. CANAL DE TRABAJO 2.8. ESTERIL, DESCARTABLE SE TOMA BIOPSIA DE LESION RENAL.

F. INDICACIONES DE ALTA / EGRESO
PRÓXIMO CONTROL

G. DIAGNOSTICO DE ALTA / EGRESO		CIE
DIAGNÓSTICO PRINCIPAL	FIBROSIS Y CIRROSIS DEL HIGADO	K74
CAUSA EXTERNA		

H. CONDICIÓN DE ALTA / EGRESO					VIVO	FALLECIDO
ALTA MÉDICA	X	DISCAPACIDAD		RETIRO NO AUTORIZADO	DEFUNCIÓN MENOS DE 48 HORAS	DÍAS DE ESTADIA
ALTA VOLUNTARIA				AUTORIZADO	DEFUNCIÓN MAS DE 48 HORAS	DÍAS DE REPOSO

I. MÉDICOS TRATANTES				
NOMBRE Y APELLIDOS		ESPECIALIDAD	SELLO Y NÚMERO DE DOCUMENTO DE IDENTIFICACIÓN DEL PROFESIONAL	PERÍODO DE RESPONSABILIDAD
1.	Dr. CARLOS ANTONIO ROBLES MEDRANDA	GASTROENTEROLOGO	Dr. ROBLES MEDRANDA CARLOS ANTONIO GASTROENTEROLOGO Cedula No. 1307189140	

J. DATOS DEL PROFESIONAL RESPONSABLE				
FECHA	HORA	PRIMER NOMBRE	PRIMER APELLIDO	SEGUNDO APELLIDO
2025-10-03		Dr. CARLOS	ROBLES	MEDRANDA
NÚMERO DE DOCUMENTO DE IDENTIFICACIÓN		FIRMA		SELLO
1307189140				 Dr. ROBLES MEDRANDA CARLOS ANTONIO GASTROENTEROLOGO Cedula No. 1307189140
ELABORADO POR:	Dr. ROBLES MEDRANDA CARLOS ANTONIO		REVISADO POR:	Dr. ROBLES MEDRANDA CARLOS ANTONIO

SERVICIO GASTROENTEROLOGIA	Fecha de Elaboración:	2025-10-06
	Área-Proceso:	AUDITORIA MEDICA
INFORME TÉCNICO-MÉDICO PARA LA JUSTIFICACIÓN DE PRESTACIONES ADICIONALES A LAS AUTORIZADAS		Página: 1

DATOS GENERALES	
NOMBRES Y APELLIDOS DE PACIENTE:	HONORIA EUSEBIA SANTOS MUÑOZ
CÉDULA DE IDENTIDAD:	0907961866
CÓDIGO DE VALIDACIÓN QUE AUTORIZÓ PRESTACIÓN:	CVA04092025JKAS0340
FECHA DE INGRESO DEL PACIENTE:	2025-10-06
MÉDICO SOLICITANTE:	ROBLES MEDRANDA CARLOS ANTONIO
ESPECIALIDAD / SUBESPECIALIDAD:	GASTROENTEROLOGO

DIAGNÓSTICOS (CIE-10):	
DIAGNÓSTICO(S) QUE JUSTIFICARON EL CÓDIGO DE VALIDACIÓN:	K295 GASTRITIS CRONICA, NO ESPECIFICADA
DIGANÓSTICOS ACTUALES QUE JUSTIFICARÁN LA PRESTACIÓN ADICIONAL:	K295 GASTRITIS CRONICA, NO ESPECIFICADA

CUADRO CLÍNICO DEL PACIENTE QUE JUSTIFICARÁ PRESTACIÓN ADICIONAL	
PACIENTE FEMENINO DE 75 AÑOS DE EDAD , REFIERE CUADRO CLINICO DE DOLOR ESPORADICO EN EPIGASTRIO TIPO PUNZADA SIN IRRADIACION , NAUSEAS QUE NO LLEGAN A VOMITOS , METEORISMOS POCOS , HABITO EVACUATORIO NORMAL , BRISTOL 3-4 , NIEGA SANGRADO DIGESTIVO , NO MOCO , NIEGA PERDIDA DE PESO . NUNCA ESTUDIOS ENDOSCOPICOS PREVIOS APP: HTA , CIRROSIS,MASA RIÑON DERECHO APF: PADRE DMT2 , AQX: NIEGA ALERGIAS MEDICAMENTOSA: NO REFIIERE HÁBITOS: NO REFIERE MH: IBERSARTAN 150 LA AUTOSUSPENDIO HACE MESES LABORATORIOS EXTERNOS DENTRO DE LIMITES NORMALES VALORACION CARDIOLOGICA OK Diagnostico: K295 GASTRITIS CRONICA, NO ESPECIFICADA Conclusion: -GASTROPATIA ERITEMATOSA Y EROSIVA LEVE.	

PROTOCOLOS UTILIZADOS QUE JUSTIFICAN LA PRESTACIÓN ADICIONAL REALIZADA:					
NO.	PROTOCOLOS	TIPO * (SELECCIONE CON UNA X)			OBERVACIONES
		NAC	INTERN.	MBE	
1	Guía de Práctica Clínica Diagnostico y Tratamiento del Adenocarcinoma Gástrico en Pacientes Adultos Evidencias y Recomendaciones Catalogo Maestro de Guías de Práctica Clínica: IMSS-167-09		X	X	1. Aapro MS, Grunberg SM, Manikhas GM et al. A phase III, double-blind, randomized trial of palonosetron compared with ondansetron in preventing chemotherapy-induced nausea and vomiting following highly emetogenic chemotherapy. Ann Oncol 2006; 17: 1441–1449. 3. Bjelakovic G, Nikolova D, Simonetti RG, Gluud C. Antioxidant supplements for preventing gastrointestinal cancers. Cochrane Database of Systematic Reviews 2004 Issue 4.
2	PREVENCION, DIAGNOSTICO, TRATAMIENTO DE LA HEMORRAGIA AGUDA DEL TUBO DIGESTIVA ALTO NO VARICEAL, EN LOS TRES NIVELES DE ATENCION		X	X	CATALOGO MAESTRO ISSSTE-133-08
*TIPO: NACIONALES (NAC), INTERNACIONALES (INTERN), BUENAS PRACTICAS MÉDICAS BASADAS EN MEDICNA BASADA EN EVIDENCIA (MBE)					

PROCEDIMIENTOS ADICIONALES AL AUTORIZADO QUE SERÁN JUSTIFICADOS CON ESTE INFORME:		
NO.	COD. TARIFARIO	DESCRIPCIÓN
1	70200003	ENDOSCOPIA DIGESTIVA ALTA CON BIOPSIA

Nota: Este informe no justifica la prescripción de medicamentos fuera del Cuadro Nacional de Medicamentos Básicos sin la autorización debida según la normativa legal vigente para el caso, Homologaciones de procedimientos y/o laboratorios no autorizadas por el Ministerio de Salud Pública, facturación indebida de acuerdo al Tarifario de Prestaciones de Salud pertinente y otras situaciones de igual similitud.

	NOMBRE	CARGO/ESPECIALIDAD	FIRMA Y SELLO
Elaborado por:	ROBLES MEDRANDA CARLOS ANTONIO	GASTROENTEROLOGO	  Dr. ROBLES MEDRANDA CARLOS ANTONIO GASTROENTEROLOGO cedula No. 1307189140



Instituto Ecuatoriano de Enfermedades Digestivas

Fecha: Guayaquil, 03 de Octubre del 2025

Nombre: HONORIA EUSEBIA SANTOS MUÑOZ

CI. 0907961866

Edad: 76 años

Alergia: NO

Rp:

Dra. Del Valle Zavala Raquel Salome

GASTROENTEROLOGA

C.I. 0916461221



Instituto Ecuatoriano de Enfermedades Digestivas

Fecha: Guayaquil, 03 de Octubre del 2025

Nombre: HONORIA EUSEBIA SANTOS MUÑOZ

CI. 0907961866

Edad: 76 años

Alergia: NO

Prescripción:

Citas médicas



042109180 - 0983753477 -0991051413/0986637750



Av. Abel R. Castillo S/N y Av. Juan Tanca Marengo,
Torre Médica I, mezanine 3, y Torre Medica II, piso 4,
consultorios 405 - 406, Ciudad del Sol(Omnihospital)

Medios Digitales



www.ieced.com.ec



@Ieced

Citas médicas



042109180 - 0983753477 -0991051413/0986637750



Av. Abel R. Castillo S/N y Av. Juan Tanca Marengo,
Torre Médica I, mezanine 3, y Torre Medica II, piso 4,
consultorios 405 - 406, Ciudad del Sol(Omnihospital)

Medios Digitales



www.ieced.com.ec



@Ieced

A. DATOS DEL ESTABLECIMIENTO Y USUARIO / PACIENTE									
INSTITUCION DEL SISTEMA	UNICODIGO	ESTABLECIMIENTO DE SALUD	NÚMERO DE HISTORIA CLÍNICA ÚNICA		NÚMERO DE ARCHIVO				
IESS	26699	DR. CARLOS ANTONIO ROBLES MEDRANDA	0907961866						
PRIMER APELLIDO	SEGUNDO APELLIDO	PRIMER NOMBRE	SEGUNDO NOMBRE	SEXO	EDAD	CONDICIÓN EDAD (MARCAR)			
						H	D	M	A
SANTOS	MUÑOZ	HONORIA	EUSEBIA	Femenino	76				x

B. DIAGNÓSTICOS			CIE
Post Operatorio:	1	GASTRITIS CRONICA, NO ESPECIFICADA	K295

C. PROCEDIMIENTO		Electiva	X	Emergencia		Urgencia	
Proyectado:	GASTRITIS CRONICA, NO ESPECIFICADA						
Realizado:	GASTRITIS CRONICA, NO ESPECIFICADA						

D. INTEGRANTES DEL EQUIPO QUIRÚRGICO			
Cirujano 1:	Dr. ROBLES MEDRANDA CARLOS ANTONIO	Instrumentista:	
Cirujano 2:		Circulante:	
Primer Ayudante:	Dr(a). DEL VALLE ZAVALA RAQUEL SALOME	Anestesiologo/a:	Dr(a). CAÑOLA CORTEZ ROCIO LUPE
Segundo Ayudante:		Ayudante Anestesia:	
Tercer Ayudante:		Otros:	

E. TIPO ANESTESIA	General		Regional		Sedación	X	Otros	

F. TIEMPOS QUIRÚRGICOS					
FECHA DE OPERACIÓN	DIA	MES	AÑO	HORA DE INICIO	HORA DE TERMINACION
		06	10	2025	13:00:00
Dieresis:					
Exposición y Exploración:					
Hallazgos Quirúrgicos:					
-GASTROPATIA ERITEMATOSA Y EROSIVA LEVE.					
Procedimiento Quirúrgico:					
BAJO ANESTESIA SE INTRODUCE VIDEOENDOSCOPIO ACOPLADO ALCAP REVEAL 12.4 MM DESCARTABLE A TRAVES DEL BITE BLOCK ADULTO DESCARTABLE POR VIA ORAL. EL ESOFAGO ESTA NORMAL. EL CAMBIO MUCOSO SE SITUA A LOS 37 CMS DE LOS INCISIVOS. EL ESTOMAGO MUESTRA EL TECHO NORMAL, EL CUERPO MUESTRA ERITEMA. EL ANTRO PRESENTA ERITEMA Y EROSIONES. EL BULBO ESTA NORMAL. LA SEGUNDA PORCION SIN LESIONES. SE TOMA BIOPSIA COMPinza de Biopsia Estandar 2.3mm, Long 2300, S/ Aguja canal de trabajo 2.8 . Estéril. DescartableDE ANTRO (2) Y CUERPO (2).					

G. COMPLICACIONES DEL PROCEDIMIENTO QUIRÚRGICO

NO

Pérdida Sanguínea total:

ml

Muestra:

Descripción:

H. EXÁMENES HISTOPATOLÓGICOS

Transquirúrgico:

Biopsia por congelación:

SI

NO

Resultado:

Patólogo que reporta:

Histopatológico:

SI

x

NO

Muestra :

I. DIAGRAMA DEL PROCEDIMIENTO

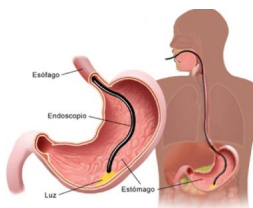

J. DATOS DEL PROFESIONAL RESPONSABLE

NOMBRE Y APELLIDOS	ESPECIALIDAD	FIRMA	SELLO Y NÚMERO DE DOCUMENTO DE IDENTIFICACIÓN
Dr. ROBLES MEDRANDA CARLOS ANTONIO	GASTROENTEROLOGO		Dr. ROBLES MEDRANDA CARLOS ANTONIO GASTROENTEROLOGO cedula No. 1307189140

L. TECNICAS ESPECIALES																			
HEMODILUCIÓN				AUTOTRANSFUSIÓN				HIPOTENSIÓN				HIPOTERMIA				CIRCULACIÓN EXTRACOPÓREA			
M. MANTENIMIENTO TEMPERATURA CORPORAL																			
MANTA TERMICA				X	CALENTAMIENTO DE FLUIDOS				OTROS										
N. INCIDENTES																			
ACTIVIDAD ELÉCTRICA SIN PULSO					ARRITMIA					ASISTOLIA					TRMBOEMBOLIA				
HIPERTERMIA MALIGNA					ANAFILAXIA					ISQUEMIA MIOCÁRDICA					NEUMOTÓRAX				
BRONCOESPASMO					DESPERTAR PROLONGADO					EMBOLIA AÉREA VENOSA					LARINGOESPASMO				
DIFICULTAD DE LA TÉCNICA					OTROS														
O. RESULTADO DE EXÁMENES DE LABORATORIO																			
HORA	pH	PO2	PCO2	HCO3	EB	SAT. O2	LACTATO	GLUCOSA	Na	K	Cl	HCTO	HB	OTRO					
1																			
2																			
3																			
4																			
5																			
6																			
7																			
8																			
9																			
10																			
P. OBSERVACIONES																			
PACIENTE PASA A SALA DE RECUPERACIÓN EN CONDICIONES ESTABLES																			
Q. CONDICIONES DE EGRESO																			
CONDICIONES AL SALIR		EXTUBADO			CONDUCTIDO A	UNIDAD DE CUIDADOS POST ANESTÉSICO	X	UNIDAD DE CUIDADOS INTENSIVOS		CRÍTICOS DE EMERGENCIA		MORGUE							
		INTUBADO																	
CONSTANTES VITALES DE ENTREGA		TA		108/70mmhg	FC	75	FR	14	SAT.O2		99	T°	37						
R. DATOS DEL PROFESIONAL RESPONSABLE																			
HORA	13:30:00	NOMBRE Y APELLIDO DEL PROFESIONAL			CAÑOLA CORTEZ ROCIO LUPE			FIRMA	<i>Angelica y Arrieta B.</i>			SELLO Y CÓDIGO	Dra. ARRIETA BRICEÑO ANGELICA MARIA Cedula No. 1759345422						

Paciente:	SANTOS MUÑOZ HONORIA EUSEBIA	Edad:	76 años	Identificacion:	0907961866
Procedimiento:	ENDOSCOPIA DIGESTIVA ALTA + BIOPSIA				
Referido por:	.	Fecha:	03/10/2025		



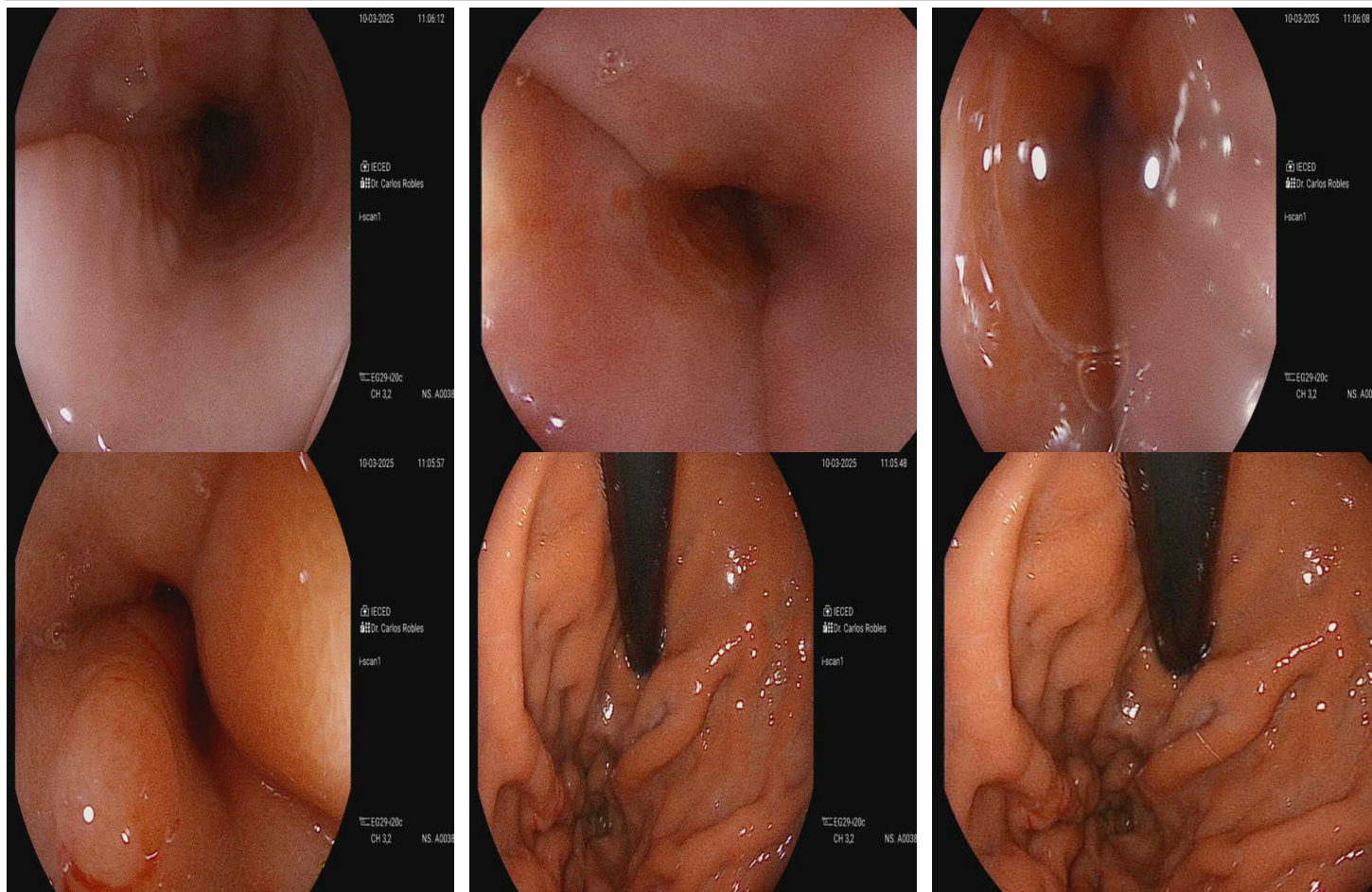

Hallazgos

BAJO ANESTESIA SE INTRODUCE VIDEOENDOSCOPIO POR VIA ORAL. EL ESOFAGO ESTA NORMAL. EL CAMBIO MUCOSO SE SITUA A LOS 37 CMS DE LOS INCISIVOS. EL ESTOMAGO MUESTRA EL TECHO NORMAL, EL CUERPO MUESTRA ERITEMA. EL ANTRO PRESENTA ERITEMA Y EROSIONES. EL BULBO ESTA NORMAL. LA SEGUNDA PORCION SIN LESIONES. SE TOMA BIOPSIA CON PINZA DESCARTABLE DE ANTRO (2) Y CUERPO (2).

Conclusiones

-GASTROAPTIA ERITEMATOSA Y EROSIVA LEVE.

Dr. Carlos Antonio Robles Medranda
GASTROENTEROLOGO
C.I 1307189140

CARLOS ANTONIO ROBLES MEDRANDA

A. DATOS DEL ESTABLECIMIENTO Y USUARIO / PACIENTE

INSTITUCION DEL SISTEMA		UNICODIGO	ESTABLECIMIENTO DE SALUD		NÚMERO DE HISTORIA CLÍNICA ÚNICA				NÚMERO DE ARCHIVO			
IESS		26699	DR. CARLOS ANTONIO ROBLES MEDRANDA		0907961866							
PRIMER APELLIDO		SEGUNDO APELLIDO		PRIMER NOMBRE	SEGUNDO NOMBRE	FECHA DE NACIMIENTO	SEXO	EDAD	CONDICIÓN EDAD (MARCAR)			
SANTOS		MUÑOZ		HONORIA	EUSEBIA	1950-01-01	Femenino	76	H	D	M	A
												X

B. DATOS DEL SERVICIO Y PRIORIDAD

SERVICIO				ESPECIALIDAD		PRIORIDAD			HORA DE TOMA	FECHA DE TOMA		
EMERGENCIA		CONSULTA EXTERNA		HOSPITALIZACIÓN		GASTROENTEROLOGO	URGENTE		RUTINA	X		06/10/2025

C. ESTUDIO SOLICITADO

HISTOPATOLOGÍA	X	CITOLOGÍA		REVISIÓN DE LAMINILLAS		TRANSOPERATORIO		OTROS TIPO DE ESTUDIO:				
DESCRIPCIÓN Se toma biopsia de ANTRO, CUERPO, COLON, RIÑON, HIGADO												

D. RESUMEN CLÍNICO

REGISTRAR DE MANERA OBLIGATORIA TODOS LOS CAMPOS

CUADRO CLÍNICO	PACIENTE FEMENINO DE 75 AÑOS DE EDAD , REFIERE CUADRO CLINICO DE DOLOR ESPORADICO EN EPIGASTRIO TIPO PUNZADA SIN IRRADIACION , NAUSEAS QUE NO LLEGAN A VOMITOS , METEORISMOS POCOS , HABITO EVACUATORIO NORMAL , BRISTOL 3-4 , NIEGA SANGRADO DIGESTIVO , NO MOCO , NIEGA PERDIDA DE PESO . NUNCA ESTUDIOS ENDOSCOPICOS PREVIOS APP: HTA , CIRROSIS , MASA EN RIÑON DERECHO APF: PADRE DM2 APQX: NO REFIERE ALERGIAS: NO LABORATORIOS PRE QUIRURUGICOS OK VALORACION CARDIOLOGICA <i>RIESGO QUIRÚRGICO II /IV INDICE DE GOLDMAN</i>											
RESULTADOS DE LABORATORIO												
DATOS DE IMAGEN												
TRATAMIENTO												
PROCEDIMIENTO REALIZADO PARA OBTENCIÓN MUESTRA		ENDOSCOPIA DIGESTIVA ALTA + BIOPSIA										

E. DIAGNOSTICOS		PRE=PRESUMTIVO DEF=DEFINITIVO		CIE	PRE	DEF	F. MUESTRA O PIEZA / NUMERO		DESCRIBIR EL ORIGEN Y NUMERO DE MUESTRAS ENVIADAS	
1.	GASTRITIS CRONICA, NO ESPECIFICADA			K295		X	ANTRO			
2.							CUERPO			
3.							COLON			
4.							RIÑON			
5.							HIGADO			

G. DATOS BÁSICOS PARA CITOLOGÍA VAGINAL

MATERIAL						ANTICONCEPCIÓN				TERAPIA HORMONAL	EDAD DE:			PARIDAD				FECHAS		
ENDOCERVIX	EXOCERVIX	VAGINAL	ENDOMETRIAL	OTROS	NINGUNA	HORMONAL	DIU	LIGADURA	OTRO		MENARQUIA	MENOPAUSA	INICIO DE RELACIONES SEXUALES	GESTACIONES	PARTOS	ABORTOS	CESÁREAS	ÚLTIMA MENSTRUACIÓN	ÚLTIMO PARTO	ÚLTIMA CITOLOGÍA
DESCRIPCIÓN MACROSCÓPICA																	DIAGNÓSTICO DE ÚLTIMA CITOLOGÍA:			

H. BIOLOGÍA MOLECULAR Y GENÉTICA

--	--	--	--	--	--	--	--	--	--	--	--

I. DATOS DEL PROFESIONAL RESPONSABLE

FECHA (aaaa-mm-dd)	HORA DE SOLICITUD (hh:mm)	PRIMER NOMBRE	PRIMER APELLIDO	SEGUNDO APELLIDO
2025-10-06	09:21:00	RAQUEL	DEL VALLE	ZAVALA
NÚMERO DE DOCUMENTO DE IDENTIFICACIÓN		FIRMA		SELLO
0916461221				 Dr(a). DEL VALLE ZAVALA RAQUEL SALOME GASTROENTEROLOGO MSP No. 0916461221
FECHA DE RECEPCIÓN (aaaa-mm-dd)	HORA DE RECEPCIÓN (hh:mm)	NOMBRE Y APELLIDO DE LA PERSONA QUIEN ENTREGA LA MUESTRA	NOMBRE Y APELLIDO DE LA PERSONA QUIEN RECIBE LA MUESTRA	CÓDIGO INTERNO DE MUESTRA

SNS-MSP/HCU-form.013A/2021

ANATOMÍA PATOLÓGICA - SOLICITUD

A. DATOS DEL ESTABLECIMIENTO USUARIO / PACIENTE									
INSTITUCIÓN DEL SISTEMA	UNICODIGO	ESTABLECIMIENTO DE SALUD	NUMERO DE HISTORIA CLINICA	NUMERO DE ARCHIVO	No.HOJA				
IESS	26699	DR. CARLOS ANTONIO ROBLES MEDRANDA	0907961866						
PRIMER APELLIDO	SEGUNDO APELLIDO	PRIMER NOMBRE	SEGUNDO NOMBRE	SEXO	EDAD	CONDICIÓN EDAD (MARCAR)			
						H	D	M	A
SANTOS	MUÑOZ	HONORIA	EUSEBIA	Femenino	76				x

B. EVOLUCIÓN Y PRESCRIPCIONES				
REGISTRAR CON ROJO LA ADMINISTRACIÓN DE FARMACOS Y COLOCACIÓN DE DISPOSITIVOS MÉDICOS FIRMAR AL PIE DE CADA EVOLUCIÓN Y PRESCRIPCIÓN				
1. EVOLUCIÓN			2. PRESCRIPCIONES	
FECHA (aaaa- mm - dd)	HORA (hh:mm)	NOTAS DE EVOLUCIÓN	FARMACOTERAPIA E INDICACIONES(Para enfermería y otro profesional de salud)	ADMINISTR. FARMACOS DISPOSITIVOS
06/10/2025	11:00	PACIENTE FEMENINO DE 75 AÑOS DE EDAD , REFIERE CUADRO CLINICO DE DOLOR ESPORADICO EN EPIGASTRIO TIPO PUNZADA SIN IRRADIACION , NAUSEAS QUE NO LLEGAN A VOMITOS , METEORISMOS POCOS , HABITO EVACUATORIO NORMAL , BRISTOL 3-4 , NIEGA SANGRADO DIGESTIVO , NO MOCO , NIEGA PERDIDA DE PESO . NUNCA ESTUDIOS ENDOSCOPICOS PREVIOS APP: HTA , CIRROSIS,MASA RIÑON DERECHO APF: PADRE DMT2 , AQX: NIEGA ALERGIAS MEDICAMENTOSA: NO REFIERE HÁBITOS: NO REFIERE MH: IBERSARTAN 150 LA AUTOSUSPENDIO HACE MESES LABORATORIOS EXTERNOS DENTRO DE LIMITES NORMALES VALORACION CARDIOLOGICA OK	1.- CSV 2.- PREPARAR PARA PROCEDIMIENTO 3.- SOL SAL 0,9% 1000cc a 30gts x min 4.-SEGUIR INDICACIONES DE MEDICO RESIDENTE 5.-SE SOLICITA EXAMENES PRE-QUIRURGICOS	
06/10/2025	13:30	PASE A SALA DE RECUPERACION DESPUES DE PROCEDIMIENTO CON SIGNOS VITALES ESTABLES.	1.- BUTIL BROMURO DE HIOSCINBA IV PRN 2.- SEGUIR INDICACIONES	
06/10/2025	14:30	PACIENTE EGRESA ESTABLE HEMODINAMICAMENTE LUEGO DE LA REALIZACION DE ESTUDIOS ENDOSCOPICOS. PCTE EVOLUCIONA FAVORABLEMENTE DESPUES DEL PROCEDIMIENTO. SE MANTIENE ESTABLE HEMODINAMICAMENTE. CLINICAMENTE BIEN. SE DA ALTA, SE EXPLICAN LOS RESULTADOS A PACIENTE Y ACOMPAÑANTE. SE ENTREGAN INDICACIONES AL ALTA.		



Dr. ROBLES MEDRANDA CARLOS ANTONIO
GASTROENTEROLOGO
cedula No. 1307189140

A. DATOS DEL ESTABLECIMIENTO Y USUARIO / PACIENTE									
INSTITUCIÓN DEL SISTEMA	UNICÓDIGO		ESTABLECIMIENTO DE SALUD		NÚMERO DE HISTORIA CLÍNICA ÚNICA		NÚMERO DE ARCHIVO		No. HOJA
IESS	26699		DR. CARLOS ANTONIO ROBLES MEDRANDA		0907961866				
PRIMER APELLIDO	SEGUNDO APELLIDO	PRIMER NOMBRE	SEGUNDO NOMBRE	SEXO	EDAD	CONDICIÓN EDAD (MARCAR)			
						D	H	M	A
SANTOS	MUÑOZ	HONORIA	EUSEBIA	FEMENINO	76				X

B. RESUMEN DE CUADRO CLINICO									
PACIENTE FEMENINO DE 75 AÑOS DE EDAD , REFIERE CUADRO CLINICO DE DOLOR ESPORADICO EN EPIGASTRIO TIPO PUNZADA SIN IRRADIACION , NAUSEAS QUE NO LLEGAN A VOMITOS , METEORISMOS POCOS , HABITO EVACUATORIO NORMAL , BRISTOL 3-4 , NIEGA SANGRADO DIGESTIVO , NO MOCO , NIEGA PERDIDA DE PESO . NUNCA ESTUDIOS ENDOSCOPICOS PREVIOS APP: HTA , CIRROSIS,MASA RIÑON DERECHO APF: PADRE DMT2 , AQX: NIEGA ALERGIAS MEDICAMENTOSA: NO REFIERE HÁBITOS: NO REFIERE MH: IBERSARTAN 150 LA AUTOSUSPENDIO HACE MESES LABORATORIOS EXTERNOS DENTRO DE LIMITES NORMALES VALORACION CARDIOLOGICA OK									

C. RESUMEN DE EVOLUCIÓN Y COMPLICACIONES	
Evolución	Complicación
FAVORABLE	NINGUNA

D. HALLAZGOS RELEVANTES DE EXÁMENES Y PROCEDIMIENTOS DIAGNÓSTICOS
-GASTROPATIA ERITEMATOSA Y EROSIVA LEVE.

DATOS DEL USUARIO / PACIENTE				
PRIMER APELLIDO	PRIMER NOMBRE	EDAD	NÚMERO DE HISTORIA CLÍNICA ÚNICA	NÚMERO DE ARCHIVO
SANTOS	HONORIA	76	0907961866	

E. RESUMEN DE TRATAMIENTO Y PROCEDIMIENTOS TERAPÉUTICOS	
BAJO ANESTESIA SE INTRODUCE VIDEOENDOSCOPIO ACOPLADO AL CAP REVEAL 12.4 MM DESCARTABLE A TRAVES DEL BITE BLOCK ADULTO DESCARTABLE POR VIA ORAL. EL ESOFAGO ESTA NORMAL. EL CAMBIO MUCOSO SE SITUA A LOS 37 CMS DE LOS INCISIVOS. EL ESTOMAGO MUESTRA EL TECHO NORMAL, EL CUERPO MUESTRA ERITEMA. EL ANTRO PRESENTA ERITEMA Y EROSIONES. EL BULBO ESTA NORMAL. LA SEGUNDA PORCION SIN LESIONES. SE TOMA BIOPSIA CONPinza de Biopsia Estandar 2.3mm, Long 2300, S/ Aguja canal de trabajo 2.8 . Estéril. Descartable DE ANTRO (2) Y CUERPO (2).	

F. INDICACIONES DE ALTA / EGRESO	
PRÓXIMO CONTROL	

G. DIAGNOSTICO DE ALTA / EGRESO			CIE
DIAGNÓSTICO PRINCIPAL	GASTRITIS CRONICA, NO ESPECIFICADA		K295
CAUSA EXTERNA			

H. CONDICIÓN DE ALTA / EGRESO					VIVO	FALLECIDO
ALTA MÉDICA	X	DISCAPACIDAD	RETIRO NO AUTORIZADO	DEFUNCIÓN MENOS DE 48 HORAS	DÍAS DE ESTADIA	
ALTA VOLUNTARIA			AUTORIZADO	DEFUNCIÓN MAS DE 48 HORAS	DÍAS DE REPOSO	

I. MÉDICOS TRATANTES				
NOMBRE Y APELLIDOS		ESPECIALIDAD	SELLO Y NÚMERO DE DOCUMENTO DE IDENTIFICACIÓN DEL PROFESIONAL	PERÍODO DE RESPONSABILIDAD
1.	Dr. CARLOS ANTONIO ROBLES MEDRANDA	GASTROENTEROLOGO	Dr. ROBLES MEDRANDA CARLOS ANTONIO GASTROENTEROLOGO Cedula No. 1307189140	

J. DATOS DEL PROFESIONAL RESPONSABLE				
FECHA	HORA	PRIMER NOMBRE	PRIMER APELLIDO	SEGUNDO APELLIDO
2025-10-06		Dr. CARLOS	ROBLES	MEDRANDA
NÚMERO DE DOCUMENTO DE IDENTIFICACIÓN		FIRMA		SELLO
1307189140				 Dr. ROBLES MEDRANDA CARLOS ANTONIO GASTROENTEROLOGO Cedula No. 1307189140
ELABORADO POR:		Dr. ROBLES MEDRANDA CARLOS ANTONIO	REVISADO POR:	Dr. ROBLES MEDRANDA CARLOS ANTONIO

SERVICIO GASTROENTEROLOGIA	Fecha de Elaboración:	2025-10-07
	Área-Proceso:	AUDITORIA MEDICA
INFORME TÉCNICO-MÉDICO PARA LA JUSTIFICACIÓN DE PRESTACIONES ADICIONALES A LAS AUTORIZADAS		Página: 1

DATOS GENERALES	
NOMBRES Y APELLIDOS DE PACIENTE:	HONORIA EUSEBIA SANTOS MUÑOZ
CÉDULA DE IDENTIDAD:	0907961866
CÓDIGO DE VALIDACIÓN QUE AUTORIZÓ PRESTACIÓN:	CVA04092025JKAS0340
FECHA DE INGRESO DEL PACIENTE:	2025-10-07
MÉDICO SOLICITANTE:	ROBLES MEDRANDA CARLOS ANTONIO
ESPECIALIDAD / SUBESPECIALIDAD:	GASTROENTEROLOGO

DIAGNÓSTICOS (CIE-10):	
DIAGNÓSTICO(S) QUE JUSTIFICARON EL CÓDIGO DE VALIDACIÓN:	K52 OTRAS COLITIS Y GASTROENTERITIS NO INFECCIOSAS
DIGANÓSTICOS ACTUALES QUE JUSTIFICARÁN LA PRESTACIÓN ADICIONAL:	K52 OTRAS COLITIS Y GASTROENTERITIS NO INFECCIOSAS

CUADRO CLÍNICO DEL PACIENTE QUE JUSTIFICARÁ PRESTACIÓN ADICIONAL	
PACIENTE FEMENINO DE 75 AÑOS DE EDAD , REFIERE CUADRO CLINICO DE DOLOR ESPORADICO EN EPIGASTRIO TIPO PUNZADA SIN IRRADIACION , NAUSEAS QUE NO LLEGAN A VOMITOS , METEORISMOS POCOS , HABITO EVACUATORIO NORMAL , BRISTOL 3-4 , NIEGA SANGRADO DIGESTIVO , NO MOCO , NIEGA PERDIDA DE PESO . NUNCA ESTUDIOS ENDOSCOPICOS PREVIOS APP: HTA , CIRROSIS,MASA RIÑON DERECHO APP: PADRE DMT2 , AQX: NIEGA ALERGIAS MEDICAMENTOSA: NO REFIERE HÁBITOS: NO REFIERE MH: IBERSARTAN 150 LA AUTOSUSPENDIO HACE MESES TA: 150-90 Diagnostico: K52 OTRAS COLITIS Y GASTROENTERITIS NO INFECCIOSAS Conclusion: -DIVERTICULOSIS IZQUIERDA NO COMPLICADA	

PROTOCOLOS UTILIZADOS QUE JUSTIFICAN LA PRESTACIÓN ADICIONAL REALIZADA:					
NO.	PROTOCOLOS	TIPO * (SELECCIONE CON UNA X)			OBERVACIONES
		NAC	INTERN.	MBE	
1	GUIA DE PRÁCTICA CLINICA – GPC DIAGNOSTICO Y TRATAMIENTO DE LA ENFERMEDAD POR REFLUJO GASTROESOFAGICO 2015		X		1. Vakil N, van Zanten SV, Kahrilas P, Dent J, Jones R. The Montreal definition and classification of gastroesophageal reflux disease: a global evidence-based consensus. Am J Gastroenterol 2006; 101: 1900-1920. 2. Peter J. Kahrilas, M.D. gastroesophageal reflux disease. N Engl J Med 2008 ; 359:1700-1707
2	The role of early colonoscopy in patients presenting with acute lower gastrointestinal bleeding: a systematic review and meta-analysis.		X	X	https://www.ncbi.nlm.nih.gov/pubmed/29487627#
*TIPO: NACIONALES (NAC), INTERNACIONALES (INTERN), BUENAS PRACTICAS MÉDICAS BASADAS EN MEDICNA BASADA EN EVIDENCIA (MBE)					

PROCEDIMIENTOS ADICIONALES AL AUTORIZADO QUE SERÁN JUSTIFICADOS CON ESTE INFORME:			
NO.	COD. TARIFARIO	DESCRIPCIÓN	
1	70200004	COLONOSCOPIA CON BIOPSIA	
Nota: Este informe no justifica la prescripción de medicamentos fuera del Cuadro Nacional de Medicamentos Básicos sin la autorización debida según la normativa legal vigente para el caso, Homologaciones de procedimientos y/o laboratorios no autorizadas por el Ministerio de Salud Pública, facturación indebida de acuerdo al Tarifario de Prestaciones de Salud pertinente y otras situaciones de igual similitud.			
	NOMBRE	CARGO/ESPECIALIDAD	FIRMA Y SELLO
Elaborado por:	ROBLES MEDRANDA CARLOS ANTONIO	GASTROENTEROLOGO	  Dr. ROBLES MEDRANDA CARLOS ANTONIO GASTROENTEROLOGO cedula No. 1307189140



Instituto Ecuatoriano de Enfermedades Digestivas

Fecha: Guayaquil, 03 de Octubre del 2025

Nombre: HONORIA EUSEBIA SANTOS MUÑOZ

CI. 0907961866

Edad: 76 años

Alergia: NO

Rp:

Dra. Del Valle Zavala Raquel Salome

GASTROENTEROLOGA

C.I. 0916461221



Instituto Ecuatoriano de Enfermedades Digestivas

Fecha: Guayaquil, 03 de Octubre del 2025

Nombre: HONORIA EUSEBIA SANTOS MUÑOZ

CI. 0907961866

Edad: 76 años

Alergia: NO

Prescripción:

Citas médicas



042109180 - 0983753477 -0991051413/0986637750



Av. Abel R. Castillo S/N y Av. Juan Tanca Marengo,
Torre Médica I, mezanine 3, y Torre Medica II, piso 4,
consultorios 405 - 406, Ciudad del Sol(Omnihospital)

Medios Digitales



www.ieced.com.ec



@Ieced

Citas médicas



042109180 - 0983753477 -0991051413/0986637750



Av. Abel R. Castillo S/N y Av. Juan Tanca Marengo,
Torre Médica I, mezanine 3, y Torre Medica II, piso 4,
consultorios 405 - 406, Ciudad del Sol(Omnihospital)

Medios Digitales



www.ieced.com.ec



@Ieced

A. DATOS DEL ESTABLECIMIENTO Y USUARIO / PACIENTE									
INSTITUCION DEL SISTEMA	UNICODIGO	ESTABLECIMIENTO DE SALUD	NÚMERO DE HISTORIA CLÍNICA ÚNICA		NÚMERO DE ARCHIVO				
IESS	26699	DR. CARLOS ANTONIO ROBLES MEDRANDA	0907961866						
PRIMER APELLIDO	SEGUNDO APELLIDO	PRIMER NOMBRE	SEGUNDO NOMBRE	SEXO	EDAD	CONDICIÓN EDAD (MARCAR)			
						H	D	M	A
SANTOS	MUÑOZ	HONORIA	EUSEBIA	Femenino	76				x

B. DIAGNÓSTICOS			CIE
Post Operatorio:	1	OTRAS COLITIS Y GASTROENTERITIS NO INFECCIOSAS	K52

C. PROCEDIMIENTO		Electiva	X	Emergencia		Urgencia	
Proyectado:	OTRAS COLITIS Y GASTROENTERITIS NO INFECCIOSAS						
Realizado:	OTRAS COLITIS Y GASTROENTERITIS NO INFECCIOSAS						

D. INTEGRANTES DEL EQUIPO QUIRÚRGICO			
Cirujano 1:	Dr. ROBLES MEDRANDA CARLOS ANTONIO	Instrumentista:	
Cirujano 2:		Circulante:	
Primer Ayudante:	Dr(a). DEL VALLE ZAVALA RAQUEL SALOME	Anestesiologo/a:	Dr(a). CAÑOLA CORTEZ ROCIO LUPE
Segundo Ayudante:		Ayudante Anestesia:	
Tercer Ayudante:		Otros:	

E. TIPO ANESTESIA	General		Regional		Sedación	X	Otros	

F. TIEMPOS QUIRÚRGICOS					
FECHA DE OPERACIÓN	DIA	MES	AÑO	HORA DE INICIO	HORA DE TERMINACION
		07	10	2025	13:00:00
Dieresis:					
Exposición y Exploración:					
Hallazgos Quirúrgicos:					
-DIVERTICULOSIS IZQUIERDA NO COMPLICADA					
Procedimiento Quirúrgico:					

BAJO ANESTESIA , CON TÈCNICA DE INMERSION EN **CLORURO DE SODIO** (USANDO 1000 cc APROX), SE INTRODUCE VIDEOCOLONOSCOPIO ACOPLADO **ALCAP REVEAL 12.4 MM DESCARTABLE** Y A SU VEZ ACOPLADO A KIT DE PROCESADORA POR VIA RECTAL HASTA ILEON DISTAL QUE ENDOSCOPICAMENTE ES NORMAL. VALVULA ILEOCECAL Y CIEGO NORMALES, COLON ASCENDENTE NORMAL, COLON TRANSVERSO NORMAL, COLON DESCENDENTE Y COLON SIGMOIDES MUESTRAN MULTIPLES DIVERTICULOS GRANDES QUE SE CONFUNDEN LA LUZ COLONOCA MUCHOS CON FECALITOS. RECTO NORMAL. EL ANO ES NORMAL. CON **Pinza de Biopsia Estandar 2.3mm, Long 2300, S/ Aguja canal de trabajo 2.8 . Estéril. Descartable**, SE TOMAN BIOPSIAS DE COLON PARA DESCARTAR PROCESOS INFLAMATORIOS MICROSCOPICOS.

G. COMPLICACIONES DEL PROCEDIMIENTO QUIRÚRGICO

NO

Pérdida Sanguínea total: ml Muestra:

Descripción:

H. EXÁMENES HISTOPATOLÓGICOS

Transquirúrgico:

Biopsia por congelación: SI NO Resultado:

Patólogo que reporta:

Histopatológico: SI NO Muestra:

I. DIAGRAMA DEL PROCEDIMIENTO

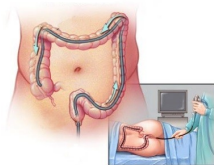

J. DATOS DEL PROFESIONAL RESPONSABLE

NOMBRE Y APELLIDOS	ESPECIALIDAD	FIRMA	SELLO Y NÚMERO DE DOCUMENTO DE IDENTIFICACIÓN
Dr. ROBLES MEDRANDA CARLOS ANTONIO	GASTROENTEROLOGO		Dr. ROBLES MEDRANDA CARLOS ANTONIO GASTROENTEROLOGO cedula No. 1307189140

L. TECNICAS ESPECIALES																			
HEMODILUCIÓN				AUTOTRANSFUSIÓN				HIPOTENSIÓN				HIPOTERMIA				CIRCULACIÓN EXTRACOPÓREA			
M. MANTENIMIENTO TEMPERATURA CORPORAL																			
MANTA TERMICA				X	CALENTAMIENTO DE FLUIDOS				OTROS										
N. INCIDENTES																			
ACTIVIDAD ELÉCTRICA SIN PULSO					ARRITMIA					ASISTOLIA					TRMBOEMBOLIA				
HIPERTERMIA MALIGNA					ANAFILAXIA					ISQUEMIA MIOCÁRDICA					NEUMOTÓRAX				
BRONCOESPASMO					DESPERTAR PROLONGADO					EMBOLIA AÉREA VENOSA					LARINGOESPASMO				
DIFICULTAD DE LA TÉCNICA					OTROS														
O. RESULTADO DE EXÁMENES DE LABORATORIO																			
HORA	pH	PO2	PCO2	HCO3	EB	SAT. O2	LACTATO	GLUCOSA	Na	K	Cl	HCTO	HB	OTRO					
1																			
2																			
3																			
4																			
5																			
6																			
7																			
8																			
9																			
10																			
P. OBSERVACIONES																			
PACIENTE PASA A SALA DE RECUPERACIÓN EN CONDICIONES ESTABLES																			
Q. CONDICIONES DE EGRESO																			
CONDICIONES AL SALIR		EXTUBADO	X	CONDUCTIDO A	UNIDAD DE CUIDADOS POST ANESTÉSICO	X	UNIDAD DE CUIDADOS INTENSIVOS		CRÍTICOS DE EMERGENCIA		MORGUE								
		INTUBADO																	
CONSTANTES VITALES DE ENTREGA		TA	108/70mmhg	FC	75	FR	14	SAT.O2		99	T°	37							
R. DATOS DEL PROFESIONAL RESPONSABLE																			
HORA	13:30:00	NOMBRE Y APELLIDO DEL PROFESIONAL	CAÑOLA CORTEZ ROCIO LUPE				FIRMA	<i>Angelica y Arrieta B.</i>			SELLO Y CÓDIGO	Dra. ARRIETA BRICEÑO ANGELICA MARIA Cedula No. 1759345422							

Paciente:	SANTOS MUÑOZ HONORIA EUSEBIA	Edad:	76 años	Identificacion:	0907961866
Procedimiento:	COLONOSCOPIA				
Referido por:	.	Fecha:	03/10/2025		



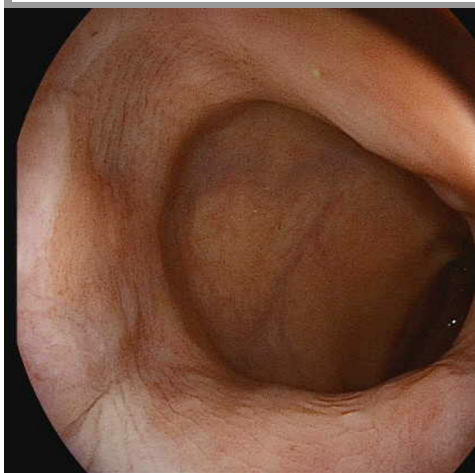

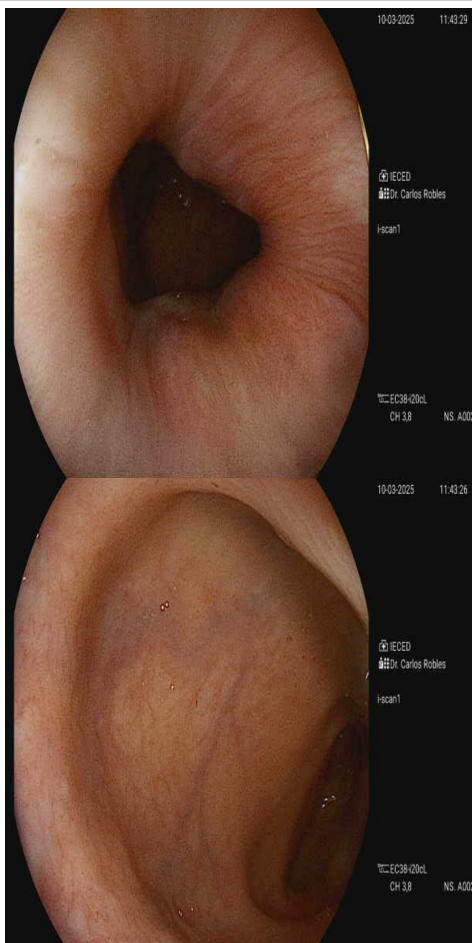

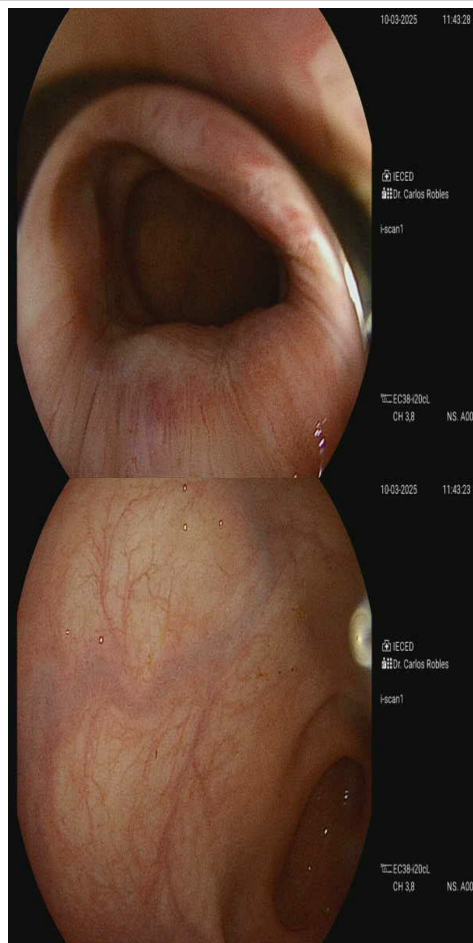

Hallazgos

BAJO ANESTESIA GENERAL, CON TÉCNICA DE INMERSION EN SOLUCION SALINA (USANDO 1000 cc APROX), SE INTRODUCE VIDEOCOLONOSCOPIO ACOPLADO A KIT DE PROCESADORA POR VIA RECTAL HASTA ILEON DISTAL QUE ENDOSCOPICAMENTE ES NORMAL. VALVULA ILEOCECAL Y CIEGO NORMALES, COLON ASCENDENTE NORMAL, COLON TRANSVERSO NORMAL, COLON DESCENDENTE Y COLON SIGMOIDES MUESTRAN MULTIPLES DIVERTICULOS GRANDES QUE SE CONFUNDEN LA LUZ COLONOCA MUCHOS CON FECALITOS. RECTO NORMAL. EL ANO ES NORMAL. CON PINZA ENDOSCOPICA DE BIOPSIA DESCARTABLE, SE TOMAN BIOPSIAS DE COLON PARA DESCARTAR PROCESOS INFLAMATORIOS MICROSCOPICOS.

Conclusiones

-DIVERTICULOSIS IZQUIERDA NO COMPLICADA

Dr. Carlos Antonio Robles Medranda
GASTROENTEROLOGO
C.I 1307189140

CARLOS ANTONIO ROBLES MEDRANDA

INSTITUCION DEL SISTEMA

UNICODIGO

ESTABLECIMIENTO DE SALUD

NÚMERO DE HISTORIA CLÍNICA ÚNICA

NÚMERO DE ARCHIVO

IESS

26699

DR. CARLOS ANTONIO ROBLES MEDRANDA

0907961866

PRIMER APELLIDO

SEGUNDO APELLIDO

PRIMER NOMBRE

SEGUNDO NOMBRE

FECHA DE NACIMIENTO

SEXO

EDAD

CONDICIÓN EDAD (MARCAR)

SANTOS

MUÑOZ

HONORIA

EUSEBIA

1950-01-01

Femenino

76

H

D

M

A

SERVICIO

ESPECIALIDAD

PRIORIDAD

HORA DE TOMA

FECHA DE TOMA

EMERGENCIA

CONSULTA EXTERNA

HOSPITALIZACIÓN

GASTROENTEROLOGO

URGENTE

RUTINA

X

07/10/2025

HISTOPATOLOGÍA

CITOLOGÍA

REVISIÓN DE LAMINILLAS

TRANSOPERATORIO

OTROS TIPO DE ESTUDIO:

DESCRIPCIÓN

Se toma biopsia de BIOPSIA DE COLON

CUADRO CLÍNICO

PACIENTE FEMENINO DE 75 AÑOS DE EDAD , REFIERE CUADRO CLINICO DE DOLOR ESPORADICO EN EPIGASTRIO TIPO PUNZADA SIN IRRADIACION , NAUSEAS QUE NO LLEGAN A VOMITOS , METEORISMOS POCOS , HABITO EVACUATORIO NORMAL , BRISTOL 3-4 , NIEGA SANGRADO DIGESTIVO , NO MOCO , NIEGA PERDIDA DE PESO . NUNCA ESTUDIOS ENDOSCOPICOS PREVIOS

APP: HTA , CIRROSIS , MASA EN RIÑON DERECHO

APF: PADRE DM2

APQX: NO REFIERE

ALERGIAS: NO

LABORATORIOS PRE QUIRURUGICOS OK

VALORACION CARDIOLOGICA *RIESGO QUIRÚRGICO II /IV INDICE DE GOLDMAN*

RESULTADOS DE LABORATORIO

DATOS DE IMAGEN

TRATAMIENTO

PROCEDIMIENTO REALIZADO PARA OBTENCIÓN MUESTRA

COLONOSCOPIA

E. DIAGNOSTICOS

PRE=PRESUMTIVO
DEF=DEFINITIVO

CIE PRE DEF

F. MUESTRA O PIEZA / NUMERO

DESCRIBIR EL ORIGEN Y NUMERO DE MUESTRAS ENVIADAS

1.

OTRAS COLITIS Y GASTROENTERITIS NO INFECCIOSAS

K52

X

2.

3.

4.

5.

MATERIAL

ANTICONCEPCIÓN

TERAPIA HORMONAL

EDAD DE:

PARIDAD

FECHAS

ENDOCERVIX

EXOCERVIX

VAGINAL

ENDOMETRIAL

OTROS

NINGUNA

HORMONAL

DIU

LIGADURA

OTRO

MENARQUIA

MENOPAUSA

INICIO DE RELACIONES SEXUALES

GESTACIONES

PARTOS

ABORTOS

CESÁREAS

ÚLTIMA MENSTRUACIÓN

ÚLTIMO PARTO

ÚLTIMA CITOLOGÍA

DESCRIPCIÓN MACROSCÓPICA

DIAGNÓSTICO DE ÚLTIMA CITOLOGÍA:

H. BIOLOGÍA MOLECULAR Y GENÉTICA

FECHA (aaaa-mm-dd)

HORA DE SOLICITUD (hh:mm)

PRIMER NOMBRE

PRIMER APELLIDO

SEGUNDO APELLIDO

2025-10-07

09:24:51

RAQUEL

DEL VALLE

ZAVALA

NÚMERO DE DOCUMENTO DE IDENTIFICACIÓN

FIRMA

SELLO

0916461221



Dr(a). DEL VALLE ZAVALA RAQUEL SALOME GASTROENTEROLOGO MSP No. 0916461221

FECHA DE RECEPCIÓN (aaaa-mm-dd)

HORA DE RECEPCIÓN (hh:mm)

NOMBRE Y APELLIDO DE LA PERSONA QUIEN ENTREGA LA MUESTRA

NOMBRE Y APELLIDO DE LA PERSONA QUIEN RECIBE LA MUESTRA

CÓDIGO INTERNO DE MUESTRA

A. DATOS DEL ESTABLECIMIENTO USUARIO / PACIENTE									
INSTITUCIÓN DEL SISTEMA	UNICODIGO	ESTABLECIMIENTO DE SALUD		NUMERO DE HISTORIA CLINICA	NUMERO DE ARCHIVO		No.HOJA		
IESS	26699	DR. CARLOS ANTONIO ROBLES MEDRANDA		0907961866					
PRIMER APELLIDO	SEGUNDO APELLIDO	PRIMER NOMBRE	SEGUNDO NOMBRE	SEXO	EDAD	CONDICIÓN EDAD (MARCAR)			
						H	D	M	A
SANTOS	MUÑOZ	HONORIA	EUSEBIA	Femenino	76				x

B. EVOLUCIÓN Y PRESCRIPCIONES				
REGISTRAR CON ROJO LA ADMINISTRACIÓN DE FARMACOS Y COLOCACIÓN DE DISPOSITIVOS MÉDICOS FIRMAR AL PIE DE CADA EVOLUCIÓN Y PRESCRIPCIÓN				
1. EVOLUCIÓN			2. PRESCRIPCIONES	
FECHA (aaaa- mm - dd)	HORA (hh:mm)	NOTAS DE EVOLUCIÓN	FARMACOTERAPIA E INDICACIONES(Para enfermería y otro profesional de salud)	ADMINISTR. FARMACOS DISPOSITIVOS
07/10/2025	11:00	PACIENTE FEMENINO DE 75 AÑOS DE EDAD , REFIERE CUADRO CLINICO DE DOLOR ESPORADICO EN EPIGASTRIO TIPO PUNZADA SIN IRRADIACION , NAUSEAS QUE NO LLEGAN A VOMITOS , METEORISMOS POCOS , HABITO EVACUATORIO NORMAL , BRISTOL 3-4 , NIEGA SANGRADO DIGESTIVO , NO MOCO , NIEGA PERDIDA DE PESO . NUNCA ESTUDIOS ENDOSCOPICOS PREVIOS APP: HTA , CIRROSIS,MASA RIÑON DERECHO APF: PADRE DMT2 , AQX: NIEGA ALERGIAS MEDICAMENTOSA: NO REFIERE HÁBITOS: NO REFIERE MH: IBERSARTAN 150 LA AUTOSUSPENDIO HACE MESES TA: 150-90	1.- CSV 2.- PREPARAR PARA PROCEDIMIENTO 3.- SOL SAL 0,9% 1000cc a 30gts x min 4.-SEGUIR INDICACIONES DE MEDICO RESIDENTE 5.-SE SOLICITA EXAMENES PRE-QUIRURGICOS	
07/10/2025	13:30	PÁSE A SALA DE RECUPERACION DESPUES DE PROCEDIMIENTO CON SIGNOS VITALES ESTABLES.	1.- BUTIL BROMURO DE HIOSCINBA IV PRN 2.- SEGUIR INDICACIONES	
07/10/2025	14:30	PACIENTE EGRESA ESTABLE HEMODINAMICAMENTE LUEGO DE LA REALIZACION DE ESTUDIOS ENDOSCÓPICOS. PCTE EVOLUCIONA FAVORABLEMENTE DESPUES DEL PROCEDIMIENTO. SE MANTIENE ESTABLE HEMODINAMICAMENTE. CLINICAMENTE BIEN. SE DA ALTA, SE EXPLICAN LOS RESULTADOS A PACIENTE Y ACOMPAÑANTE. SE ENTREGAN INDICACIONES AL ALTA.		



Dr. ROBLES MEDRANDA CARLOS ANTONIO
GASTROENTEROLOGO
cedula No. 1307189140

A. DATOS DEL ESTABLECIMIENTO Y USUARIO / PACIENTE									
INSTITUCIÓN DEL SISTEMA	UNICÓDIGO		ESTABLECIMIENTO DE SALUD		NÚMERO DE HISTORIA CLÍNICA ÚNICA		NÚMERO DE ARCHIVO		No. HOJA
IESS	26699		DR. CARLOS ANTONIO ROBLES MEDRANDA		0907961866				
PRIMER APELLIDO	SEGUNDO APELLIDO	PRIMER NOMBRE	SEGUNDO NOMBRE	SEXO	EDAD	CONDICIÓN EDAD (MARCAR)			
						D	H	M	A
SANTOS	MUÑOZ	HONORIA	EUSEBIA	FEMENINO	76				X

B. RESUMEN DE CUADRO CLINICO
PACIENTE FEMENINO DE 75 AÑOS DE EDAD , REFIERE CUADRO CLINICO DE DOLOR ESPORADICO EN EPIGASTRIO TIPO PUNZADA SIN IRRADIACION , NAUSEAS QUE NO LLEGAN A VOMITOS , METEORISMOS POCOS , HABITO EVACUATORIO NORMAL , BRISTOL 3-4 , NIEGA SANGRADO DIGESTIVO , NO MOCO , NIEGA PERDIDA DE PESO . NUNCA ESTUDIOS ENDOSCOPICOS PREVIOS APP: HTA , CIRROSIS,MASA RIÑON DERECHO APF: PADRE DMT2 , AQX: NIEGA ALERGIAS MEDICAMENTOSA: NO REFIERE HÁBITOS: NO REFIERE MH: IBERSARTAN 150 LA AUTOSUSPENDIO HACE MESES TA: 150-90 PACIENTE EGRESA ESTABLE HEMODINAMICAMENTE LUEGO DE LA REALIZACION DE ESTUDIOS ENDOSCOPICOS. PCTE EVOLUCIONA FAVORABLEMENTE DESPUES DEL PROCEDIMIENTO. SE MANTIENE ESTABLE HEMODINAMICAMENTE. CLINICAMENTE BIEN. SE DA ALTA, SE EXPLICAN LOS RESULTADOS A PACIENTE Y ACOMPAÑANTE. SE ENTREGAN INDICACIONES AL ALTA.

C. RESUMEN DE EVOLUCIÓN Y COMPLICACIONES	
Evolución	Complicación
FAVORABLE	NINGUNA

D. HALLAZGOS RELEVANTES DE EXÁMENES Y PROCEDIMIENTOS DIAGNÓSTICOS
-DIVERTICULOSIS IZQUIERDA NO COMPLICADA

DATOS DEL USUARIO / PACIENTE				
PRIMER APELLIDO	PRIMER NOMBRE	EDAD	NÚMERO DE HISTORIA CLÍNICA ÚNICA	NÚMERO DE ARCHIVO
SANTOS	HONORIA	76	0907961866	

E. RESUMEN DE TRATAMIENTO Y PROCEDIMIENTOS TERAPÉUTICOS
BAJO ANESTESIA , CON TÈCNICA DE INMERSION EN CLORURO DE SODIO (USANDO 1000 cc APROX), SE INTRODUCE VIDEOCOLONOSCOPIO ACOPLADO AL CAP REVEAL 12.4 MM DESCARTABLE Y A SU VEZ ACOPLADO A KIT DE PROCESADORA POR VIA RECTAL HASTA ILEON DISTAL QUE ENDOSCOPICAMENTE ES NORMAL. VALVULA ILEOCECAL Y CIEGO NORMALES, COLON ASCENDENTE NORMAL, COLON TRANSVERSO NORMAL, COLON DESCENDENTE Y COLON SIGMOIDES MUESTRAN MULTIPLES DIVERTICULOS GRANDES QUE SE CONFUNDEN LA LUZ COLONOCA MUCHOS CON FECALITOS. RECTO NORMAL. EL ANO ES NORMAL. CON Pinza de Biopsia Estandar 2.3mm, Long 2300, S/ Aguja canal de trabajo 2.8 . Estéril. Descartable, SE TOMAN BIOPSIAS DE COLON PARA DESCARTAR PROCESOS INFLAMATORIOS MICROSCOPICOS.

F. INDICACIONES DE ALTA / EGRESO
PRÓXIMO CONTROL

G. DIAGNOSTICO DE ALTA / EGRESO	CIE
DIAGNÓSTICO PRINCIPAL	OTRAS COLITIS Y GASTROENTERITIS NO INFECCIOSAS
CAUSA EXTERNA	

H. CONDICIÓN DE ALTA / EGRESO					VIVO	FALLECIDO
ALTA MÉDICA	X	DISCAPACIDAD		RETIRO NO AUTORIZADO	DEFUNCIÓN MENOS DE 48 HORAS	DÍAS DE ESTADIA
ALTA VOLUNTARIA				AUTORIZADO	DEFUNCIÓN MAS DE 48 HORAS	DÍAS DE REPOSO

I. MÉDICOS TRATANTES			
NOMBRE Y APELLIDOS		ESPECIALIDAD	PERÍODO DE RESPONSABILIDAD
1.	Dr. CARLOS ANTONIO ROBLES MEDRANDA	GASTROENTEROLOGO	Dr. ROBLES MEDRÁNDÁ CARLOS ANTONIO GASTROENTEROLOGO Cedula No. 1307189140

J. DATOS DEL PROFESIONAL RESPONSABLE				
FECHA	HORA	PRIMER NOMBRE	PRIMER APELLIDO	SEGUNDO APELLIDO
2025-10-07		Dr. CARLOS	ROBLES	MEDRANDA
NÚMERO DE DOCUMENTO DE IDENTIFICACIÓN		FIRMA		SELLO
1307189140				 Dr. ROBLES MEDRANDA CARLOS ANTONIO GASTROENTEROLOGO Cedula No. 1307189140
ELABORADO POR:		Dr. ROBLES MEDRANDA CARLOS ANTONIO	REVISADO POR:	Dr. ROBLES MEDRANDA CARLOS ANTONIO